

Матвей СОФРОНОВ

КОМПЛЕКСНАЯ СТОМАТОЛОГИЧЕСКАЯ
РЕАБИЛИТАЦИЯ ПАЦИЕНТА БЕЗ
ПРИМЕНЕНИЯ КОСТНЫХ ПЛАСТИК
У ПАЦИЕНТА С ПАНИЧЕСКОЙ АТАКОЙ

ЦИФРОВОЙ ПРОТОКОЛ



МЕДИЦИНСКИЙ УНИВЕРСИТЕТ «РЕАВИЗ»



КОМПЛЕКСНАЯ СТОМАТОЛОГИЧЕСКАЯ РЕАБИЛИТАЦИЯ ПАЦИЕНТА БЕЗ ПРИМЕНЕНИЯ КОСТНЫХ ПЛАСТИК У ПАЦИЕНТА С ПАНИЧЕСКОЙ АТАКОЙ

ЦИФРОВОЙ ПРОТОКОЛ

САМАРА 2022



СОФРОНОВ МАТВЕЙ ВИТАЛЬЕВИЧ

Врач-стоматолог-хирург
Главный врач
клиник академии стоматологии
медицинского университета «Реавиз»

Старший преподаватель кафедры стоматологии
последипломного образования
Медицинского университета «Реавиз»

CAMAPA





МЕДИЦИНСКИЙ УНИВЕРСИТЕТ «РЕАВИЗ»

Ведет образовательную деятельность уже более 25 лет. Имеет лицензию и государственную аккредитацию. За период работы ВУЗа было подготовлено свыше 5000 специалистов. В университете сформирован высококвалифицированный профессорско-преподавательский состав. Более 75% преподавателей имеют ученую степень. Более 25% являются докторами наук. Ведущими клиническими базами университета являются собственные клиники. Современный «Реавиз» занимает достойное место среди ведущих высших учебных заведений Самары.







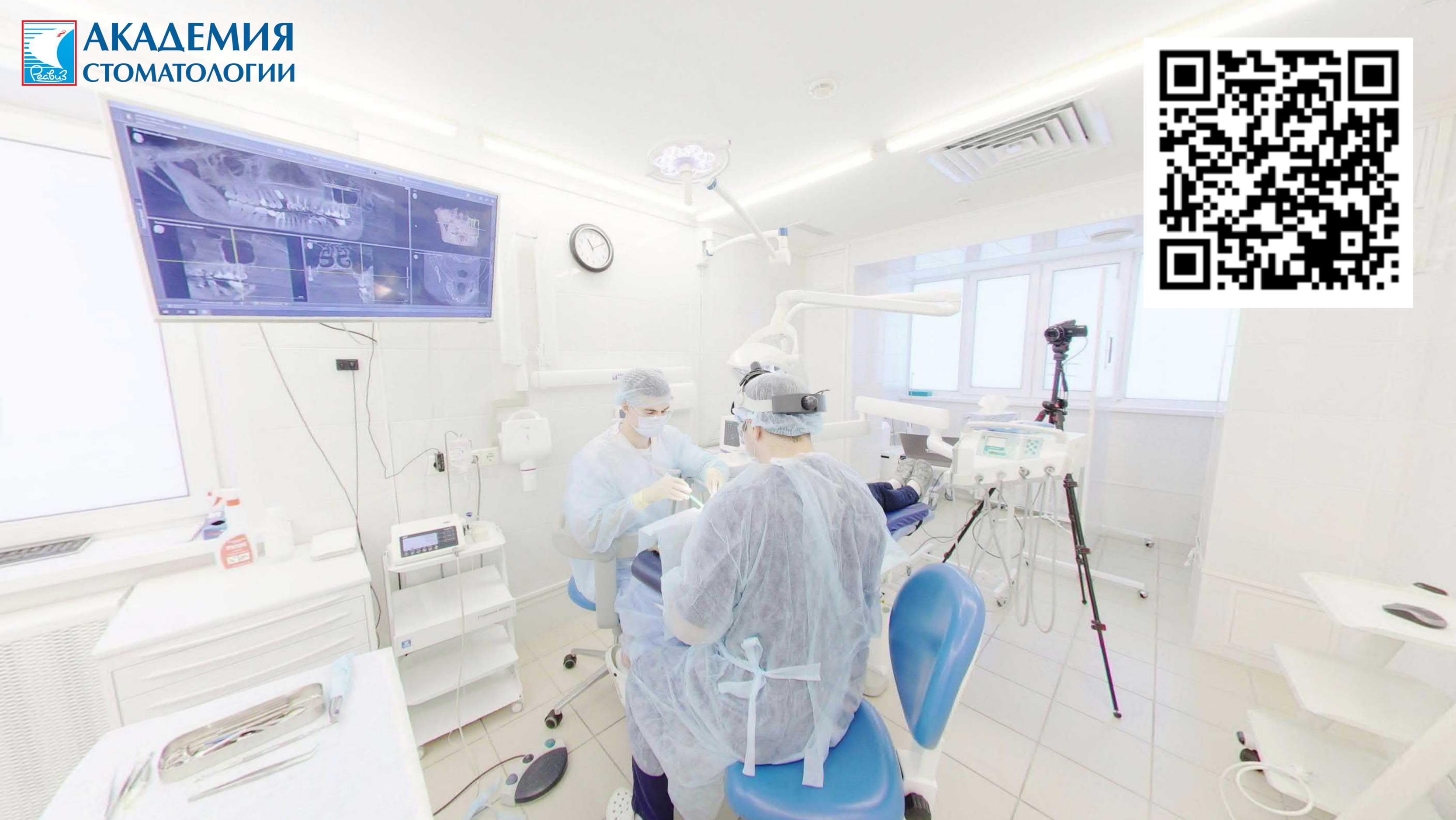

АВТОРЫ РАБОТЫ



Буланов Сергей Иванович –
д.м.н., профессор,
заведующий кафедрой
стоматологии
последипломного
образования Медицинского
университета «Реавиз»,
директор Академии
стоматологии



Софронов Матвей Витальевич

Врач-стоматолог-хирург
Главный врач
клиник Академии стоматологии
Медицинского университета «Реавиз»

Старший преподаватель кафедры стоматологии
последипломного образования
Медицинского университета «Реавиз»



Пациент М. 47 лет обратился в стоматологическую клинику Академии стоматологии Медицинского университета «Реавиз» с жалобами на затрудненное пережевывание пищи, связанное с отсутствием жевательных зубов с пожеланиями в кратчайшие сроки восстановить эстетические и функциональные характеристики.



Из анамнеза следует, что пациент страдает паническими атаками, также имеются противопоказания к общему наркозу и седации.

ДИАГНОСТИЧЕСКИЙ ЭТАП

- КЛКТ
- Сканирование
- Фотопротокол
- Аксиография
- Миография



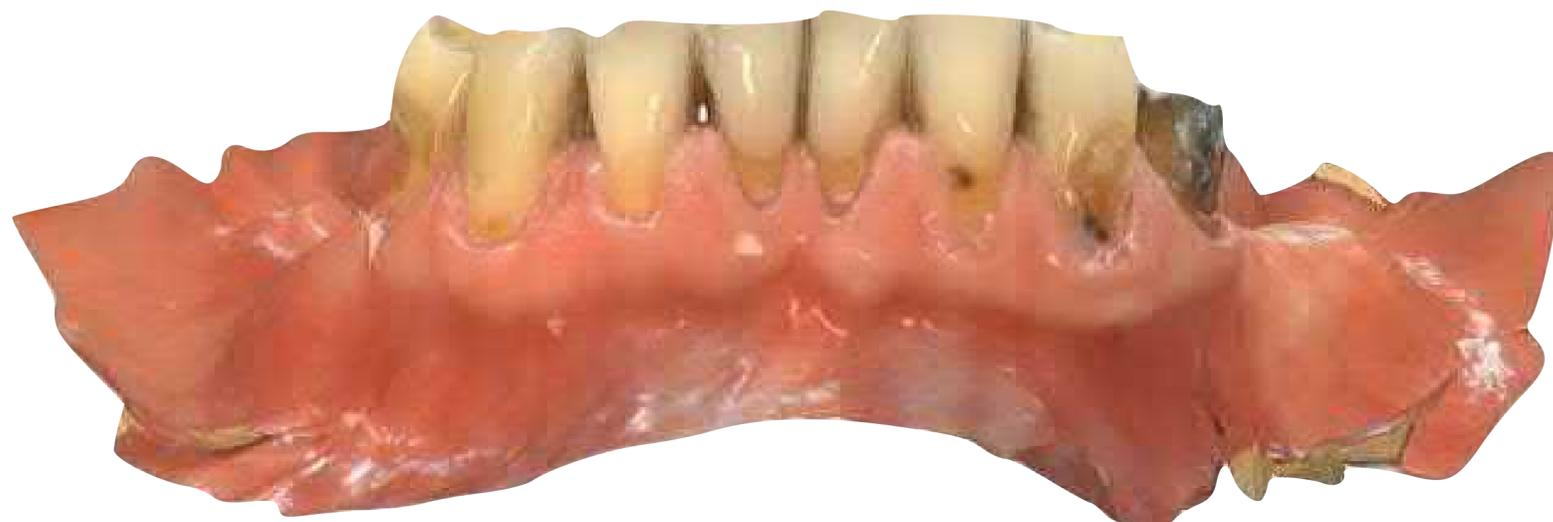

АКСИОГРАФИЯ



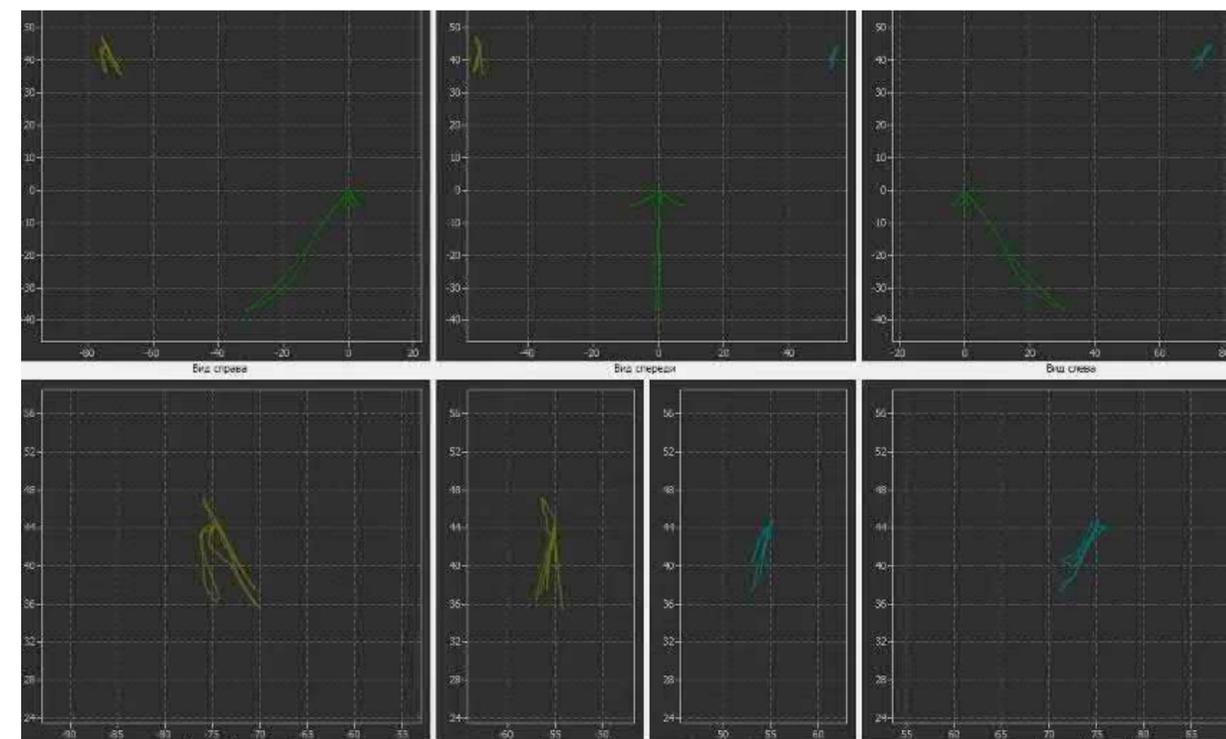

МИОГРАФИЯ





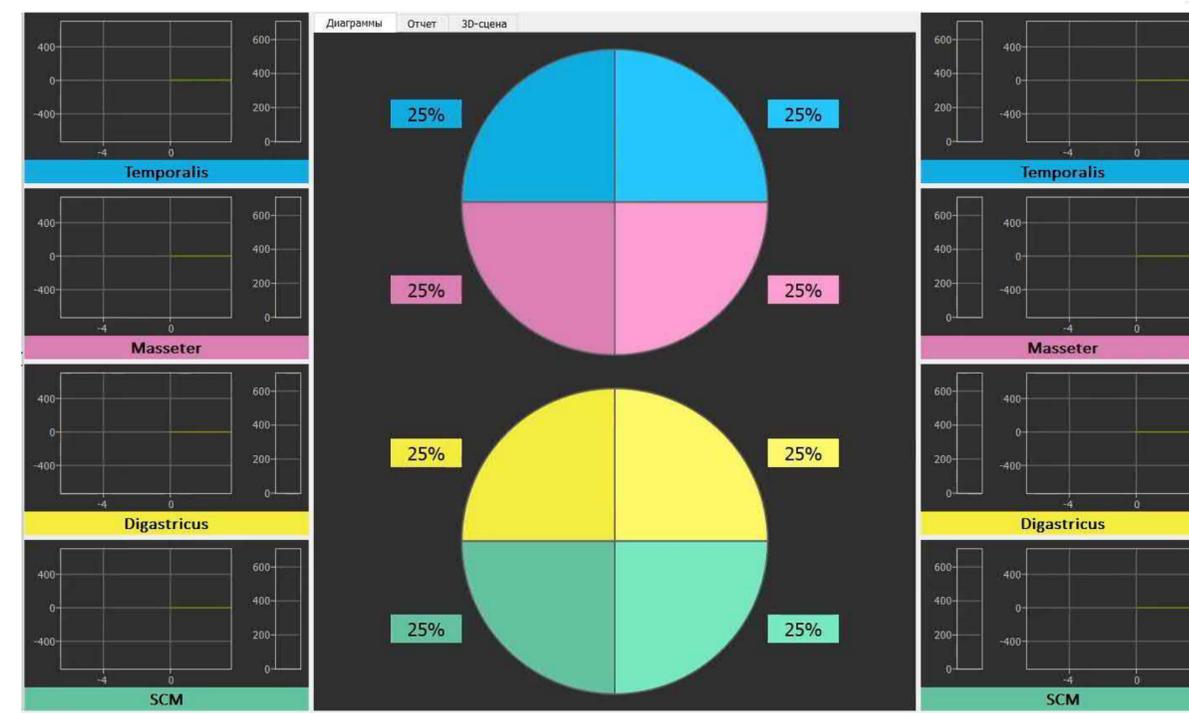

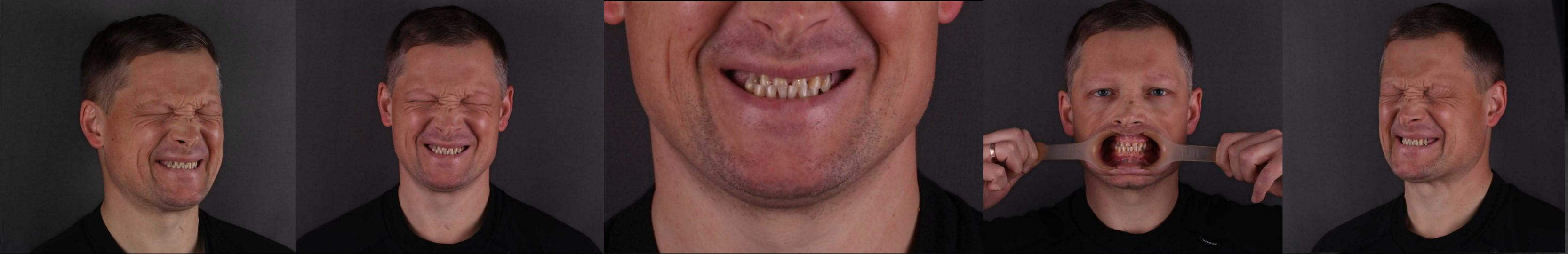

После проведения осмотра, изучения данных медицинской документации и конусно-лучевой компьютерной томограммы был выставлен диагноз К08.1 и предложено несколько планов лечения





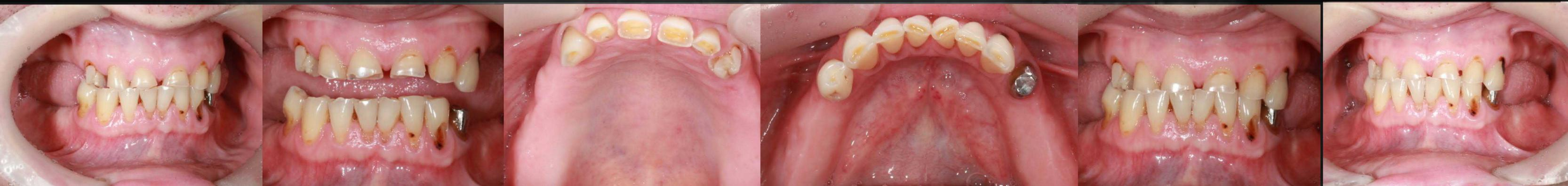

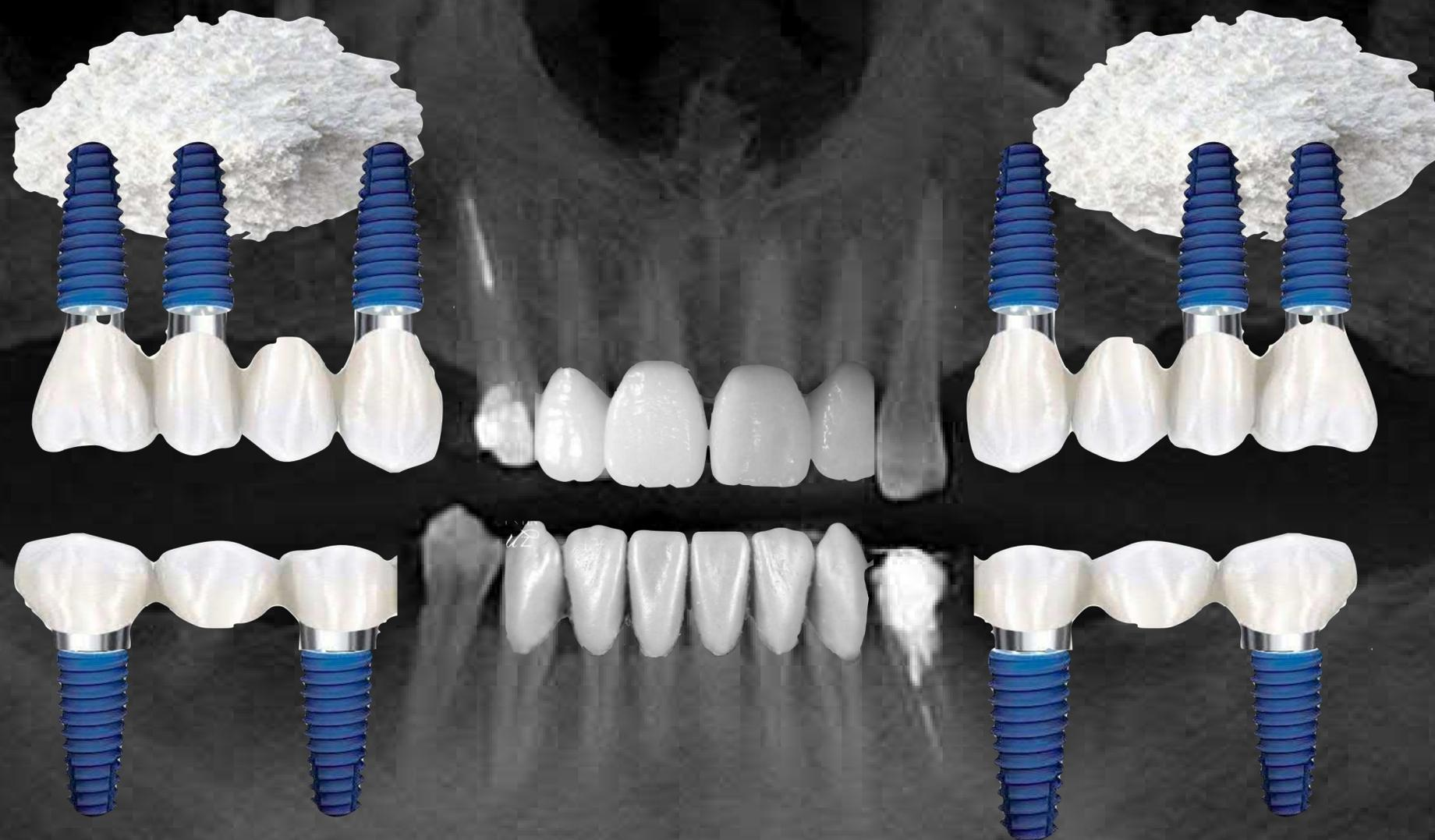

• Подготовительный этап: профессиональная гигиена полости рта, проектирование навигационного хирургического шаблона;

• Хирургический этап:

- малотравматичное удаление 1.3, 1.2, 1.1, 2.1, 2.2, 2.3, 3.1, 3.2, 3.3, 3.4, 4.1, 4.2, 4.3, 4.4 зубов
- установка дентальных имплантатов AnyRidge с использованием навигационных хирургических шаблонов в позициях 1.5, 1.2, 2.2, 2.5, 3.3, 3.5, 4.3, 4.5 зубов
- фиксация multi-unit абатментов к установленным дентальным имплантатам
- фиксация сканируемых абатментов, получение цифровых оттисков

Временный ортопедический этап:

- моделирование и изготовление мостовидных протезов с опорой на дентальные имплантаты из PMMA на винтовой фиксации
- фиксация мостовидных протезов на верхней и нижней челюстях в день операции
- функциональная диагностика (аксиография, миография)

• Постоянный ортопедический этап:

- моделирование и изготовление мостовидных протезов с опорой на дентальные имплантаты из ZrO₂ на винтовой фиксации
- фиксация мостовидных протезов на верхней и нижней челюстях



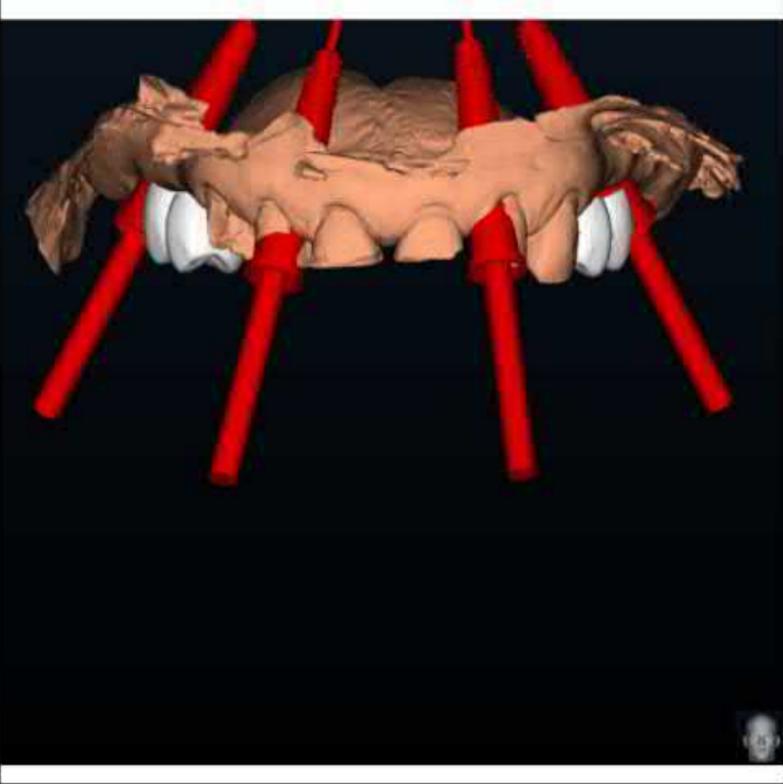

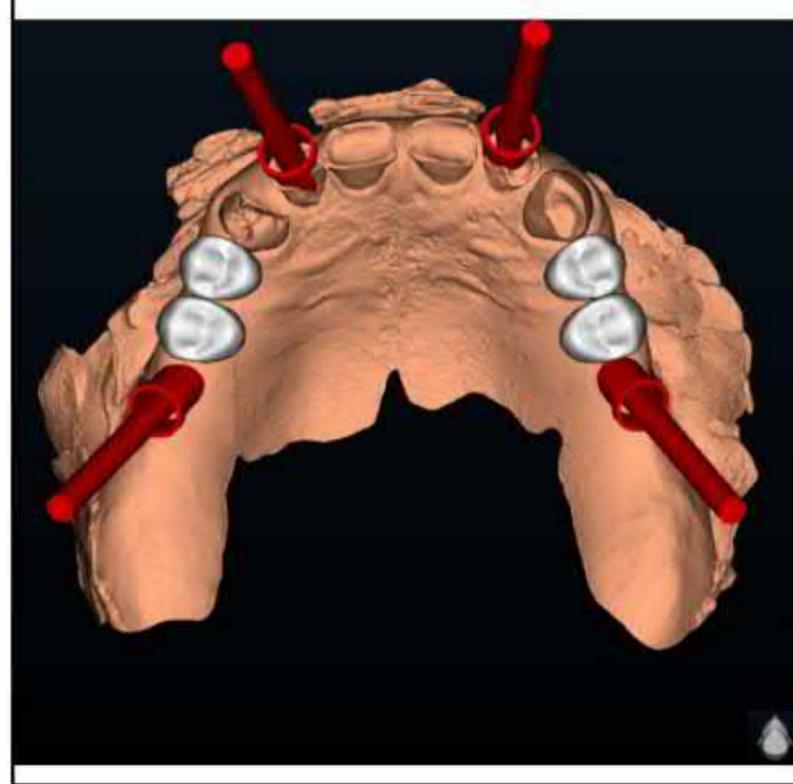

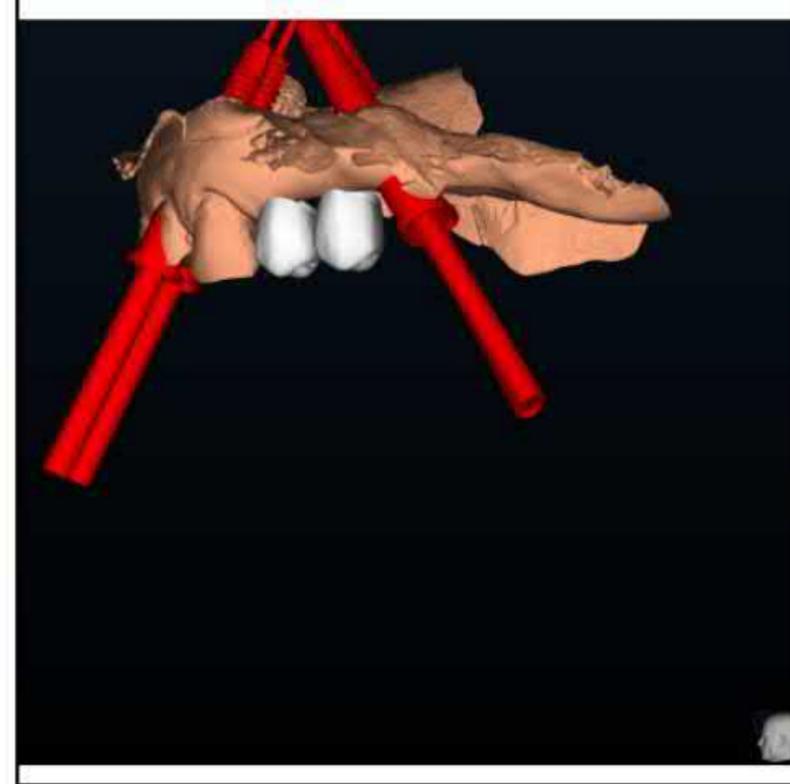

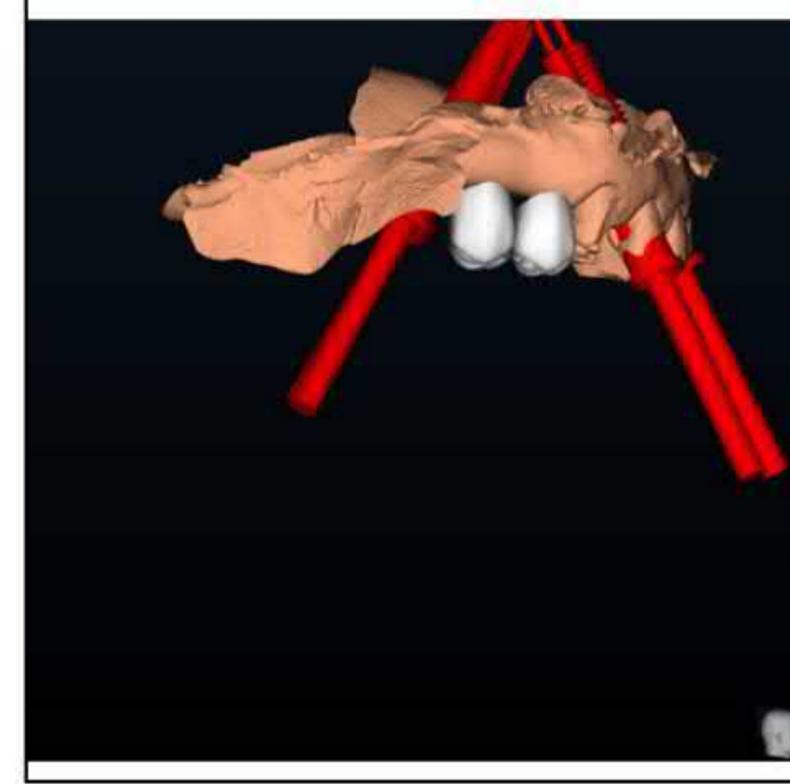

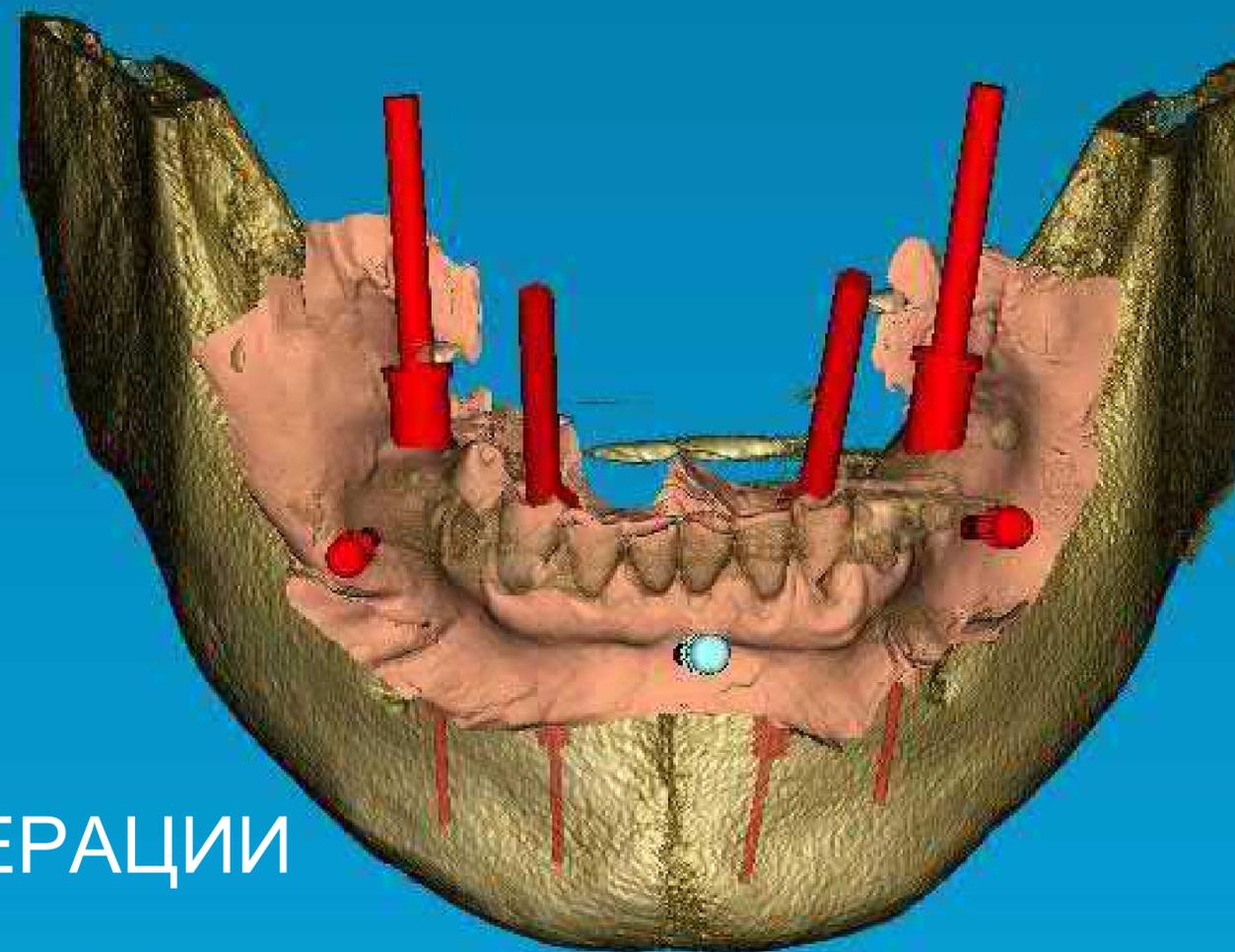

ПЛАНИРОВАНИЕ ОПЕРАЦИИ



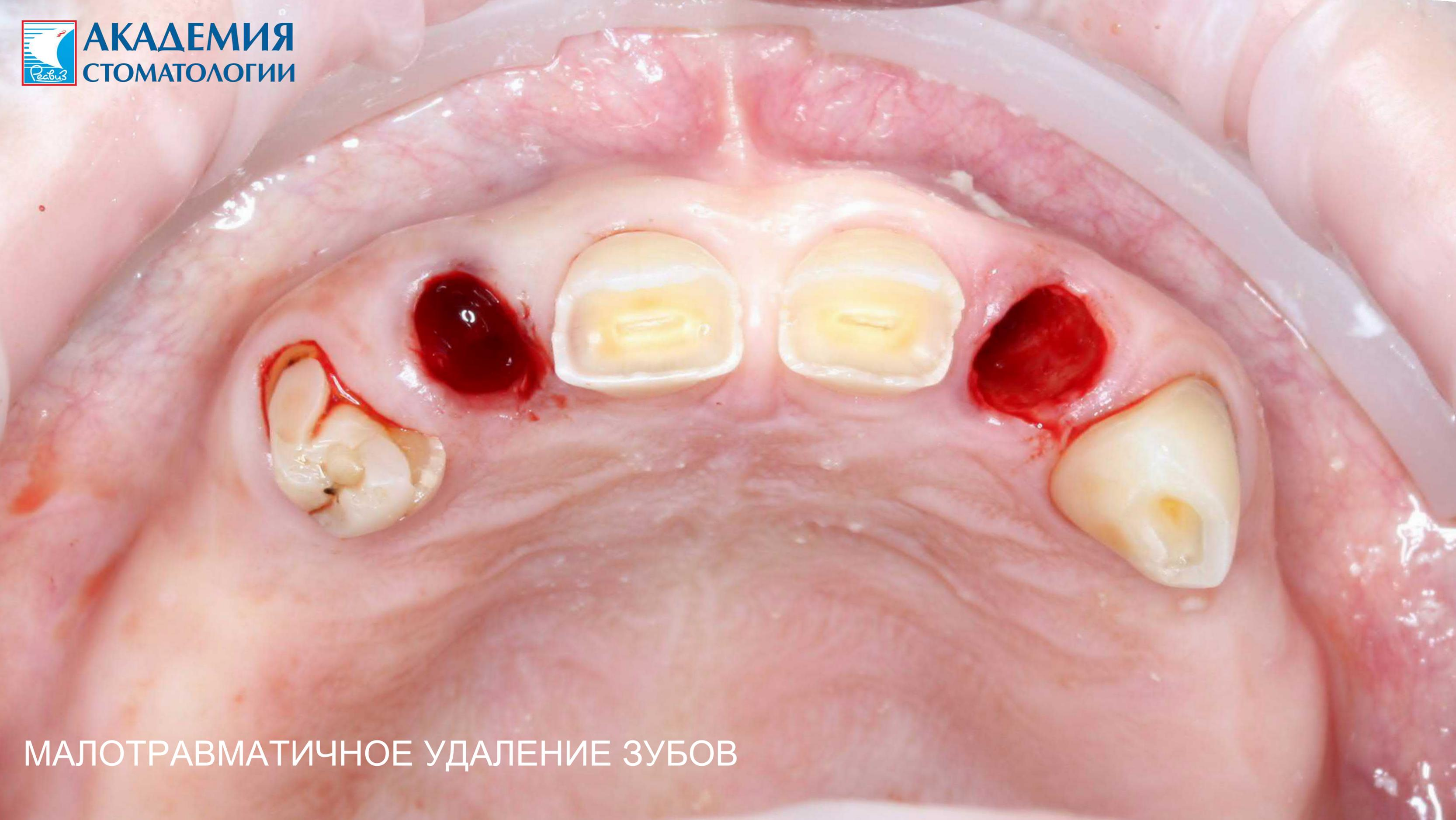

МАЛОТРАВМАТИЧНОЕ УДАЛЕНИЕ ЗУБОВ



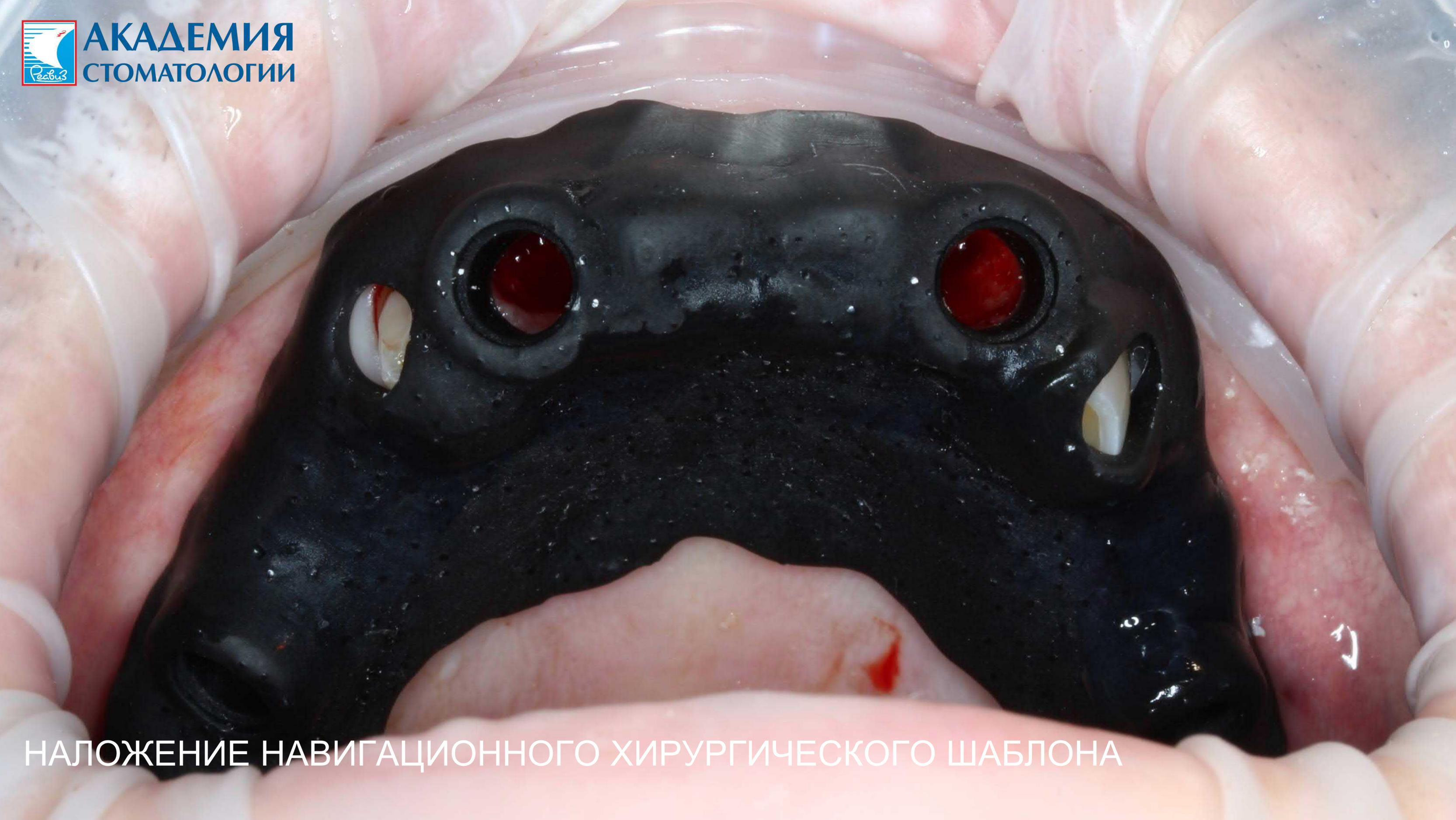

НАЛОЖЕНИЕ НАВИГАЦИОННОГО ХИРУРГИЧЕСКОГО ШАБЛОНА



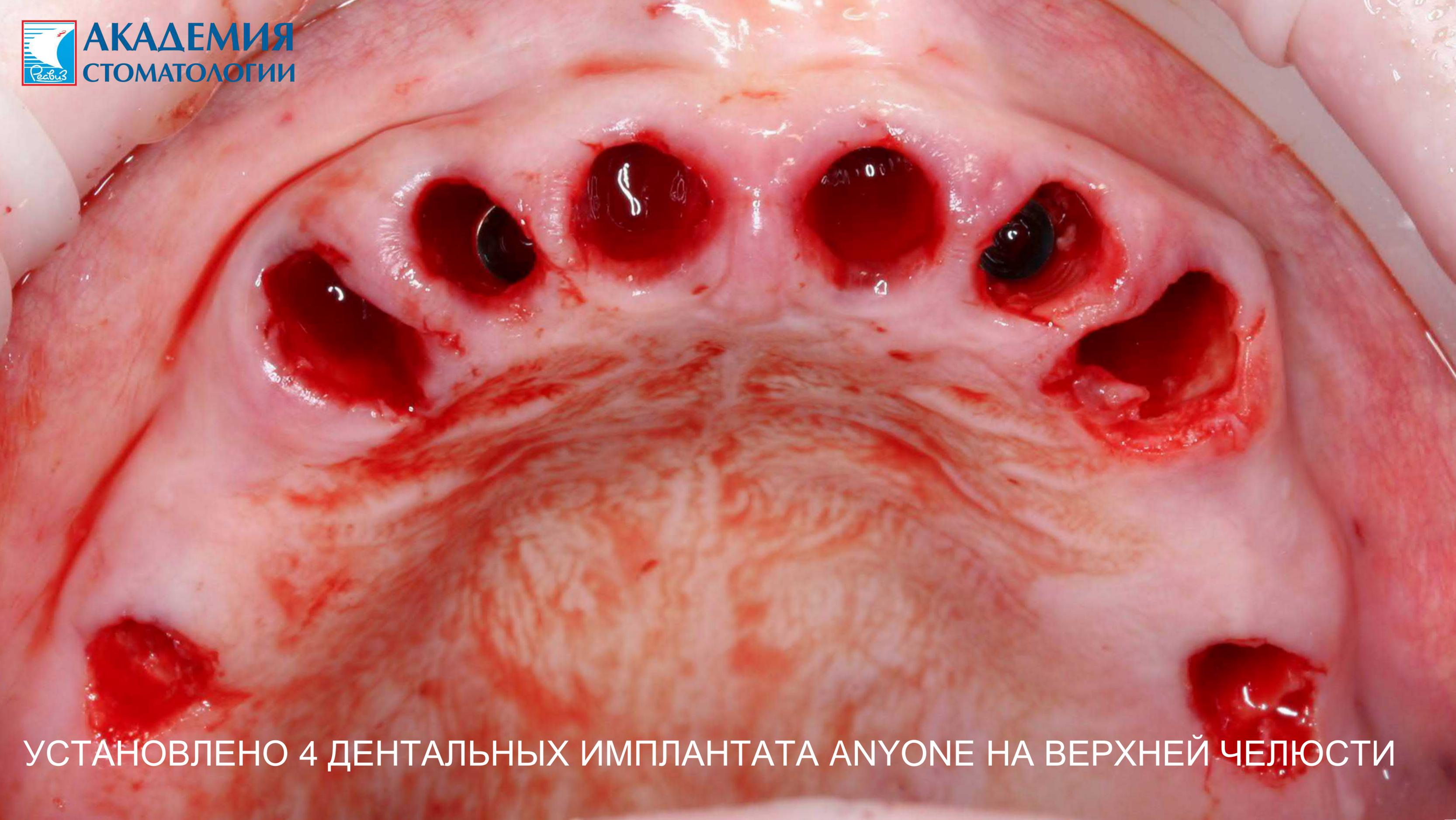

УСТАНОВЛЕНО 4 ДЕНТАЛЬНЫХ ИМПЛАНТАТА ANYONE НА ВЕРХНЕЙ ЧЕЛЮСТИ



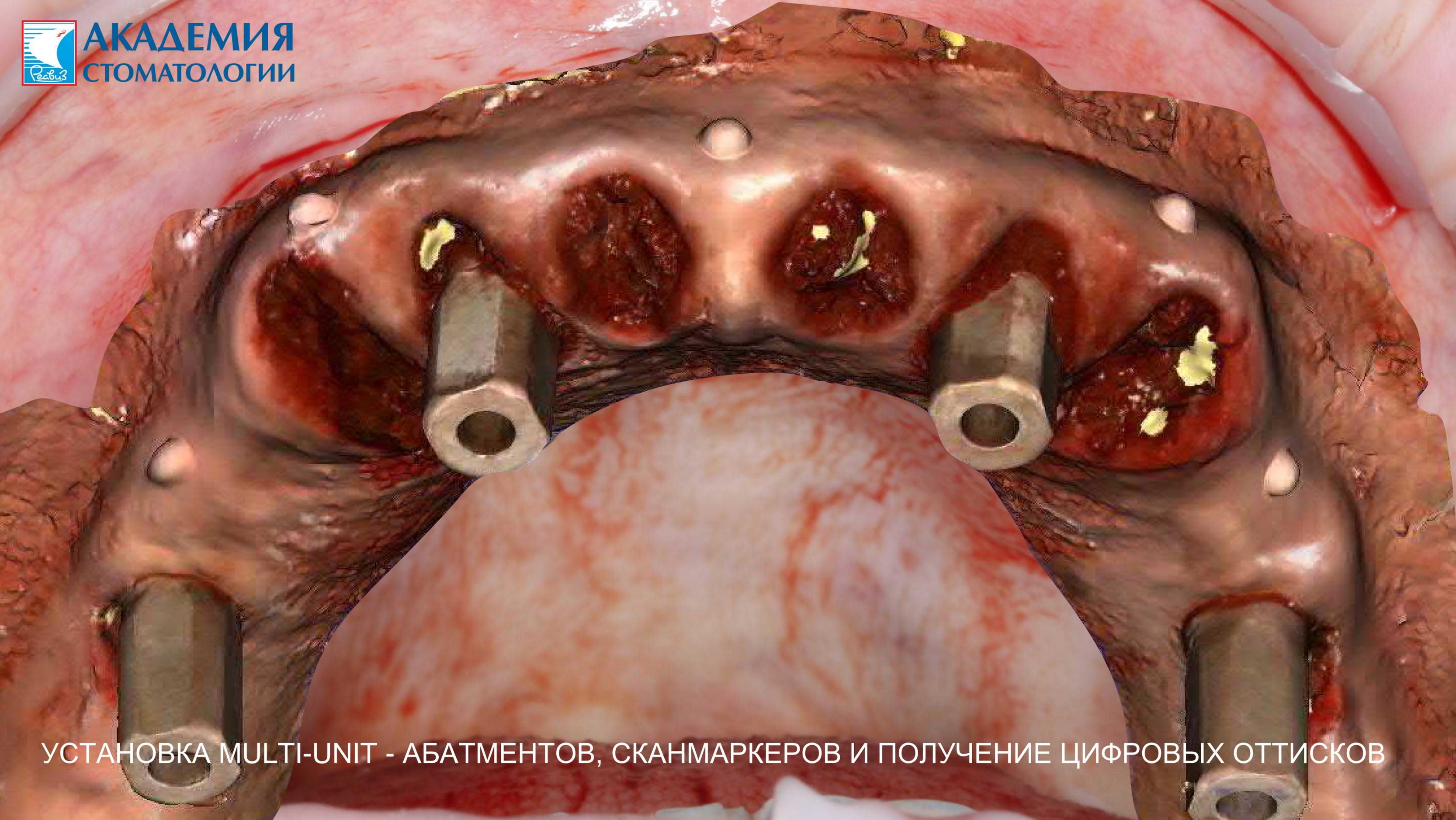

УСТАНОВКА MULTI-UNIT - АБАТМЕНТОВ, СКАНМАРКЕРОВ И ПОЛУЧЕНИЕ ЦИФРОВЫХ ОТТИСКОВ



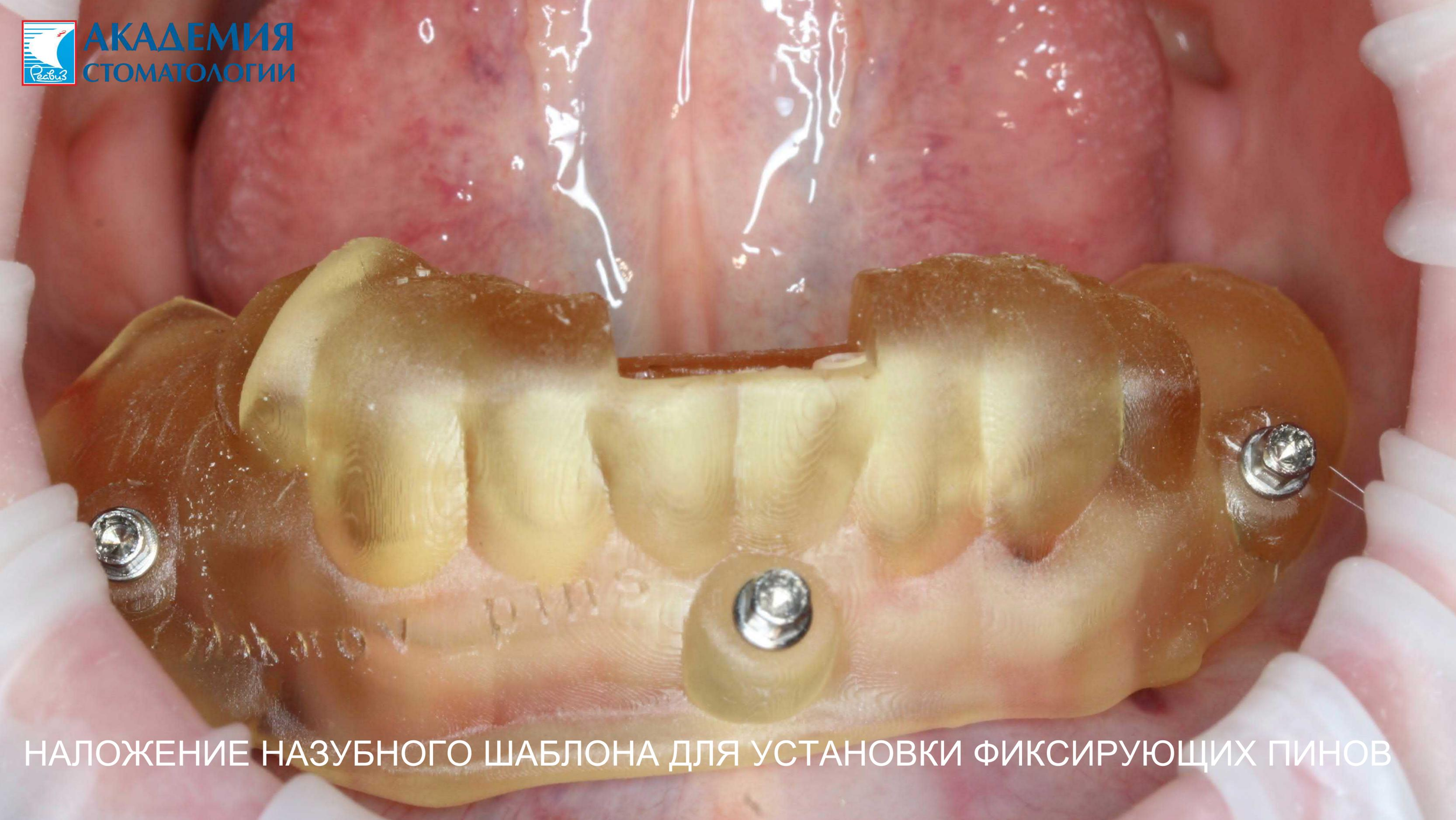

НАЛОЖЕНИЕ НАЗУБНОГО ШАБЛОНА ДЛЯ УСТАНОВКИ ФИКСИРУЮЩИХ ПИНОВ



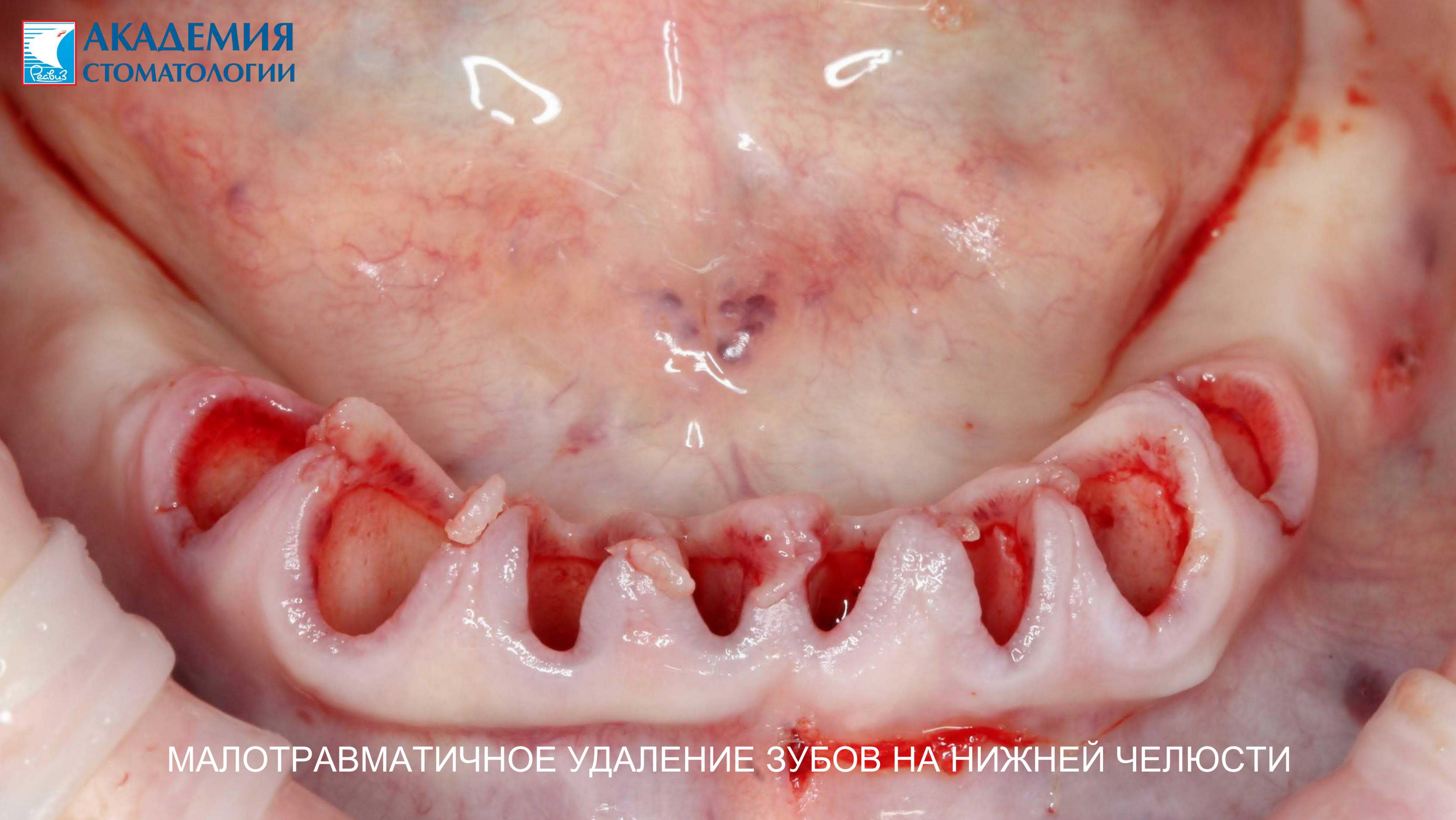

МАЛОТРАВМАТИЧНОЕ УДАЛЕНИЕ ЗУБОВ НА НИЖНЕЙ ЧЕЛЮСТИ



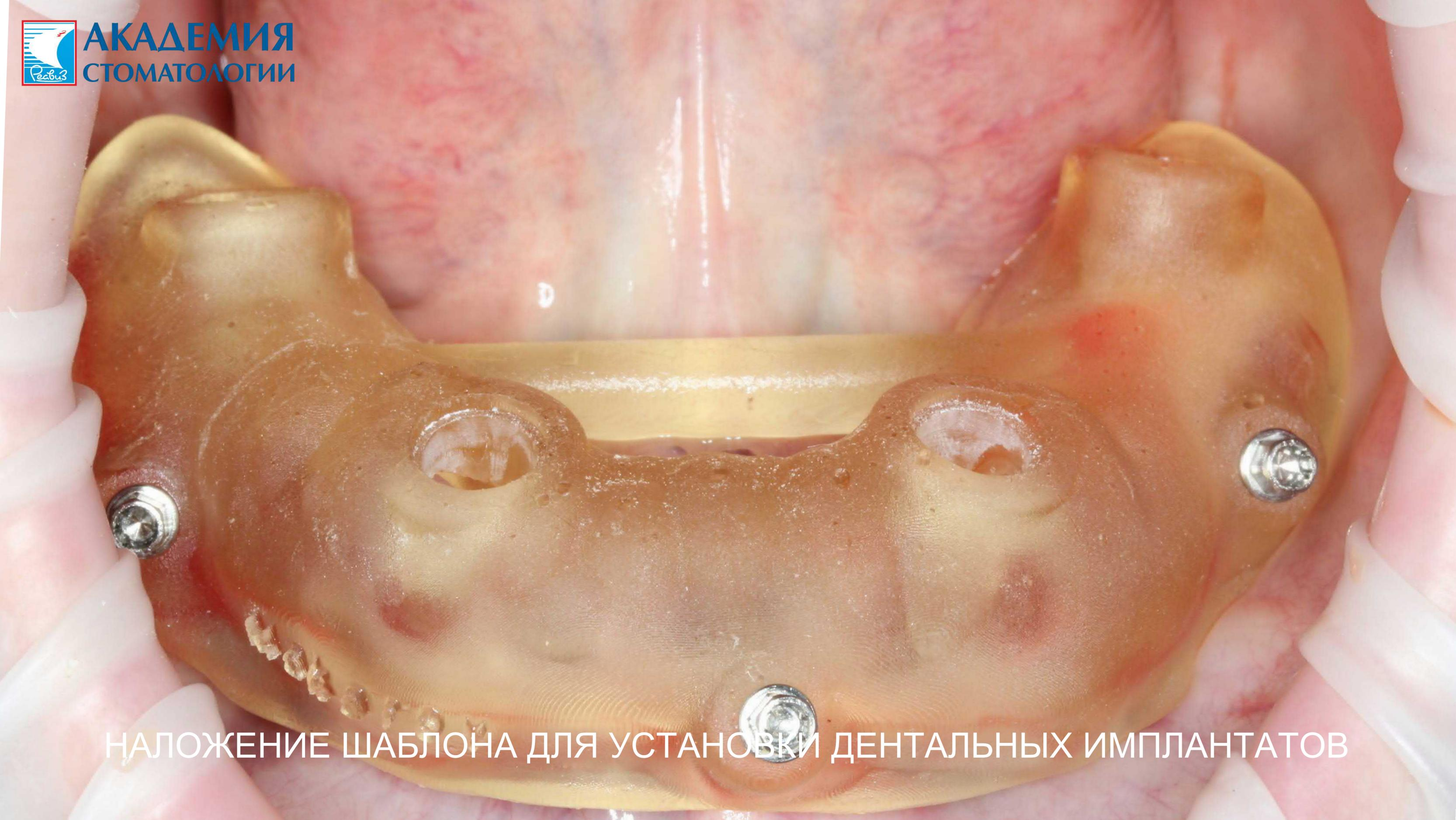

НАЛОЖЕНИЕ ШАБЛОНА ДЛЯ УСТАНОВКИ ДЕНТАЛЬНЫХ ИМПЛАНТАТОВ



ПРОВЕРКА ПЕРВИЧНОЙ СТАБИЛИЗАЦИИ ПРИ ПОМОЩИ АППАРАТА PENGUIN



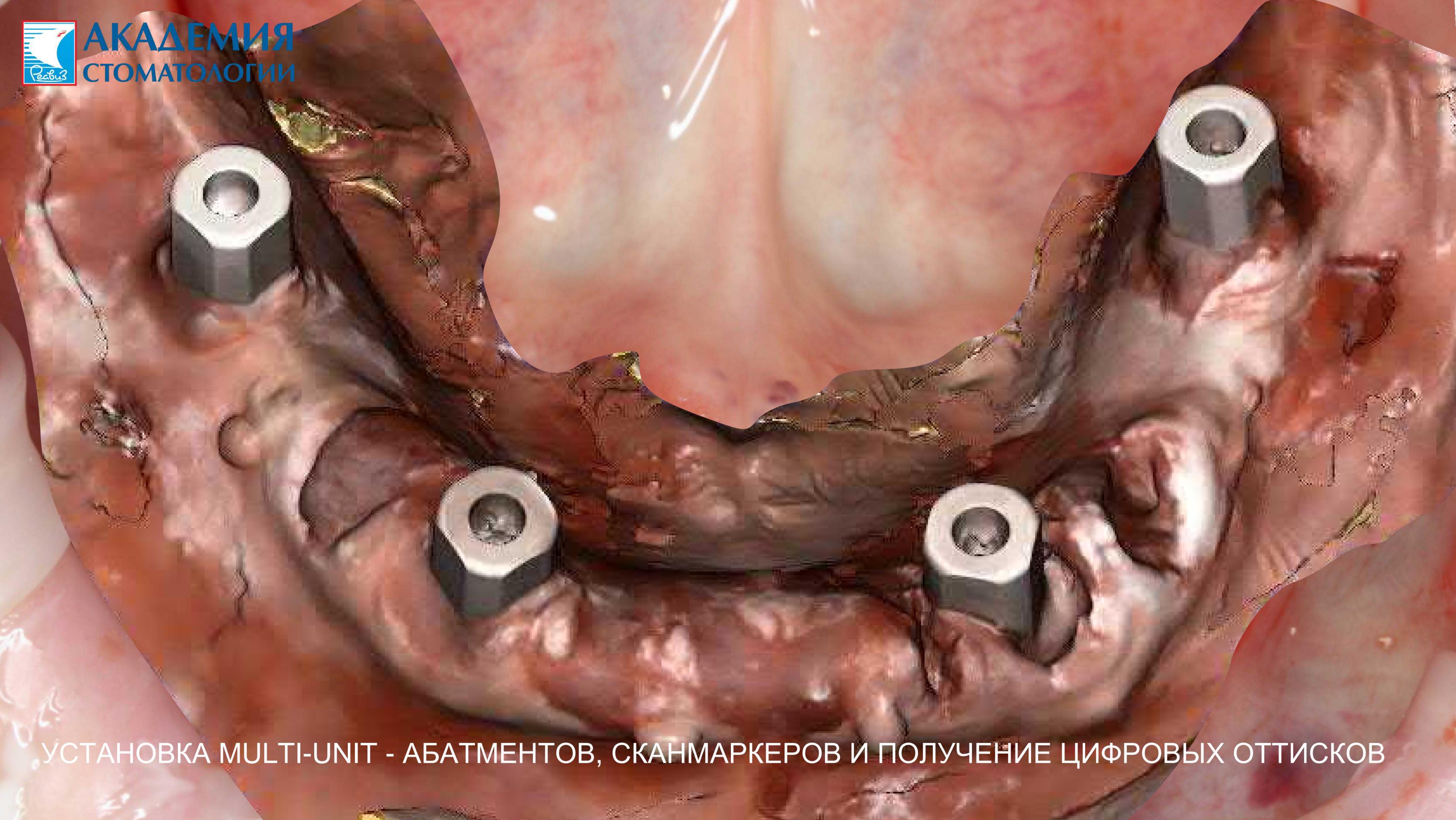

УСТАНОВКА MULTI-UNIT - АБАТМЕНТОВ, СКАНМАРКЕРОВ И ПОЛУЧЕНИЕ ЦИФРОВЫХ ОТТИСКОВ

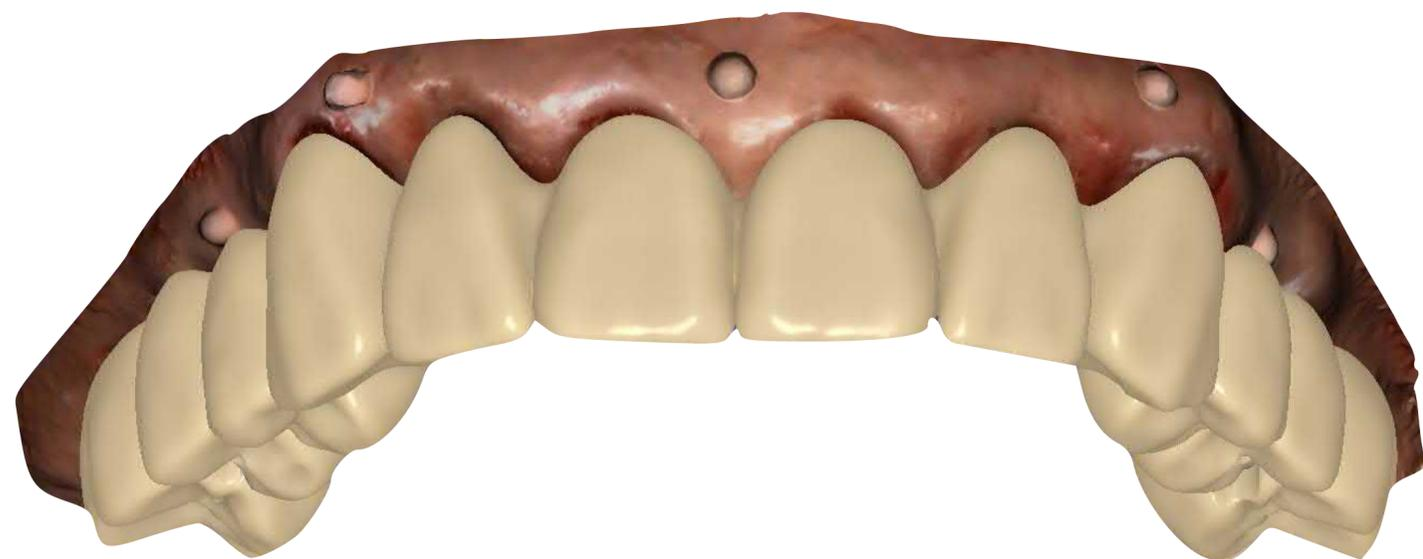

**ПЕРЕДАЧА ЦИФРОВЫХ ОТТИСКОВ
В СОБСТВЕННУЮ
ЗУБОТЕХНИЧЕСКУЮ
ЛАБОРАТОРИЮ.
МОДЕЛИРОВАНИЕ ВРЕМЕННЫХ
КОНСТРУКЦИЙ В EXOCAD**





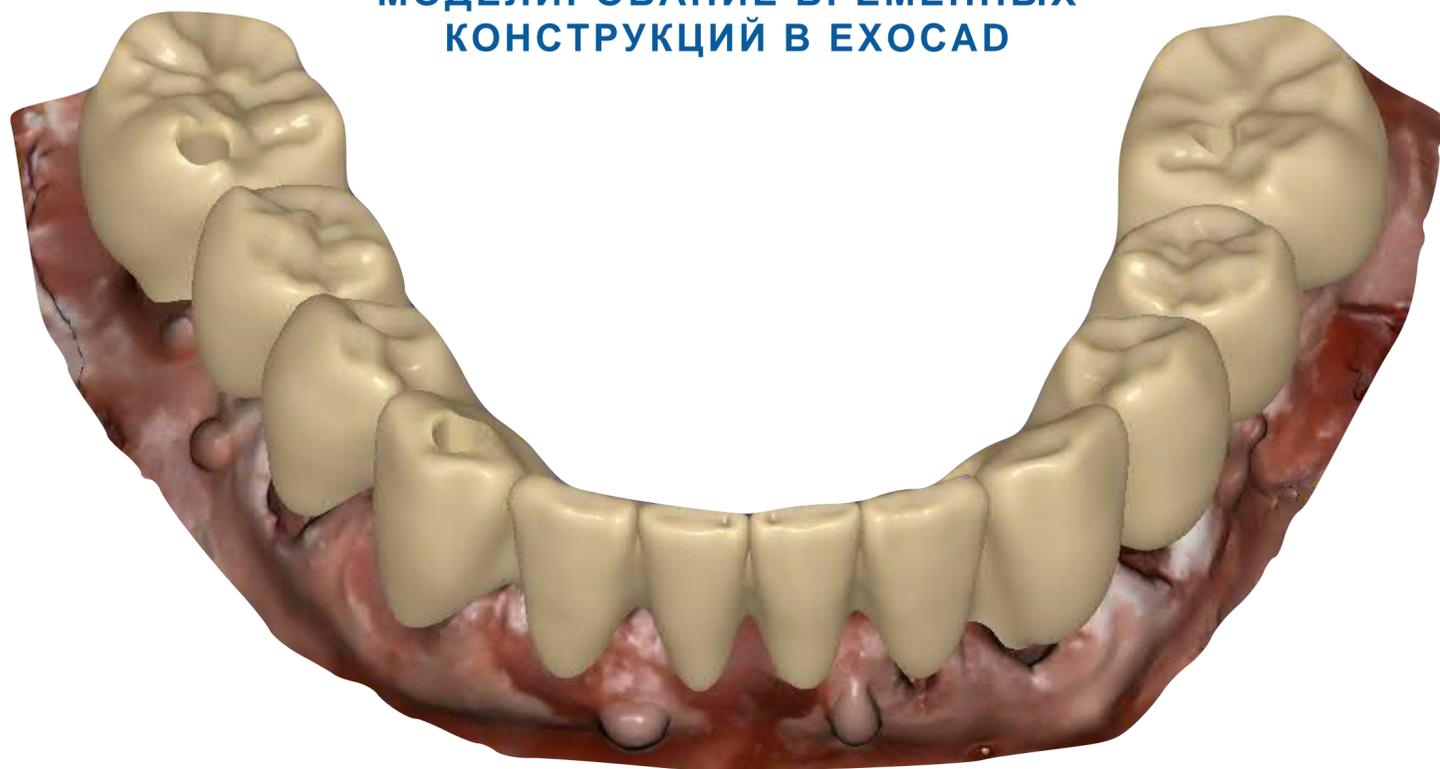

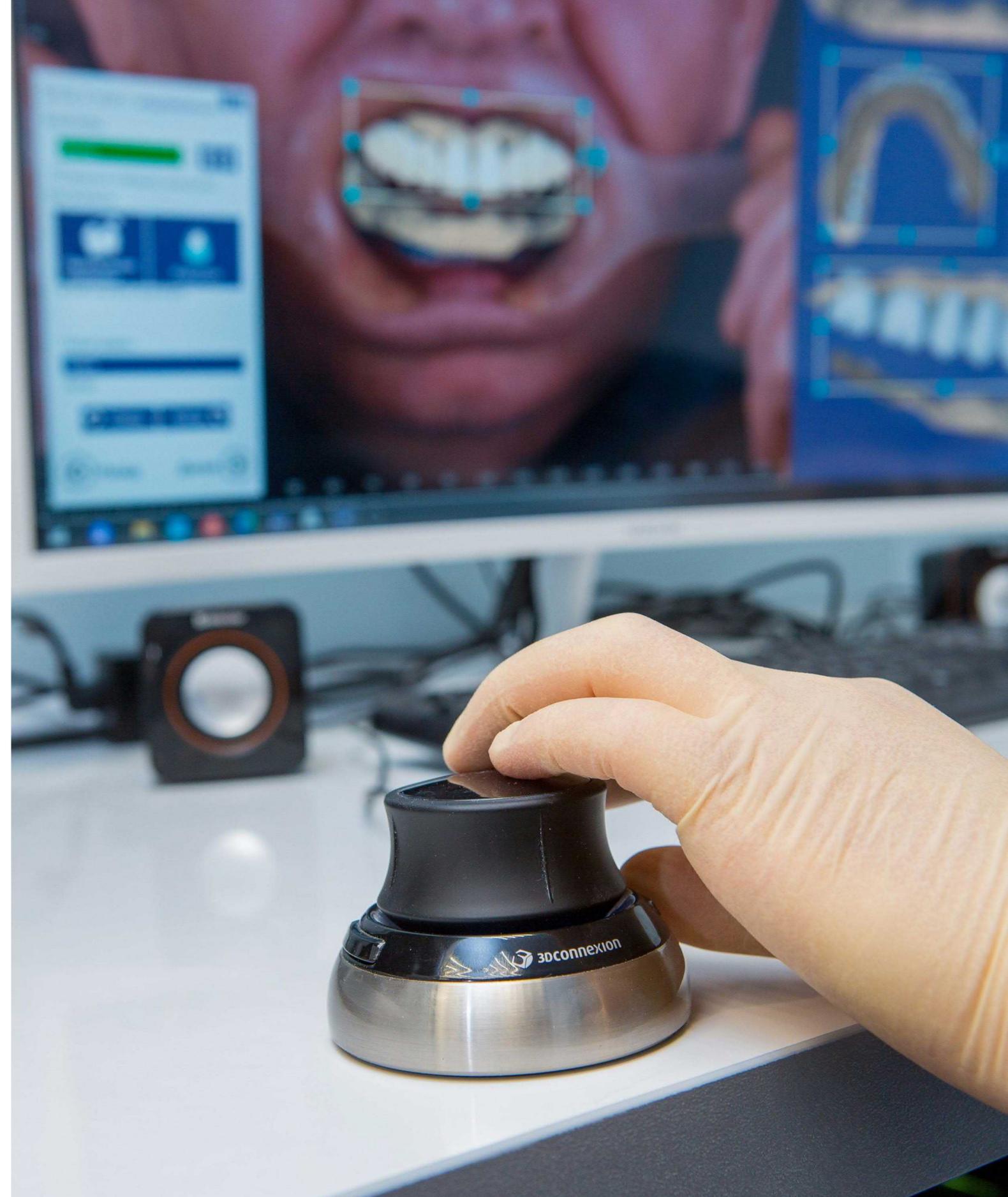

АКАДЕМИЯ
СТОМАТОЛОГИИ

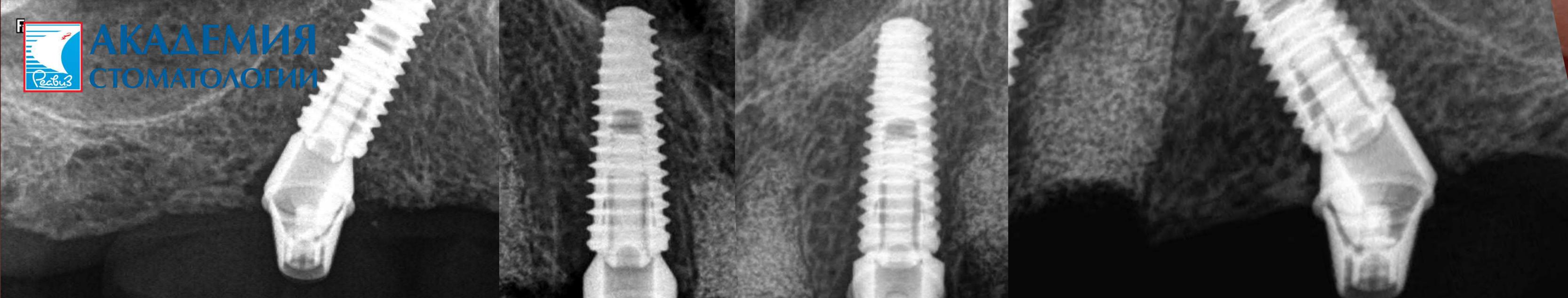

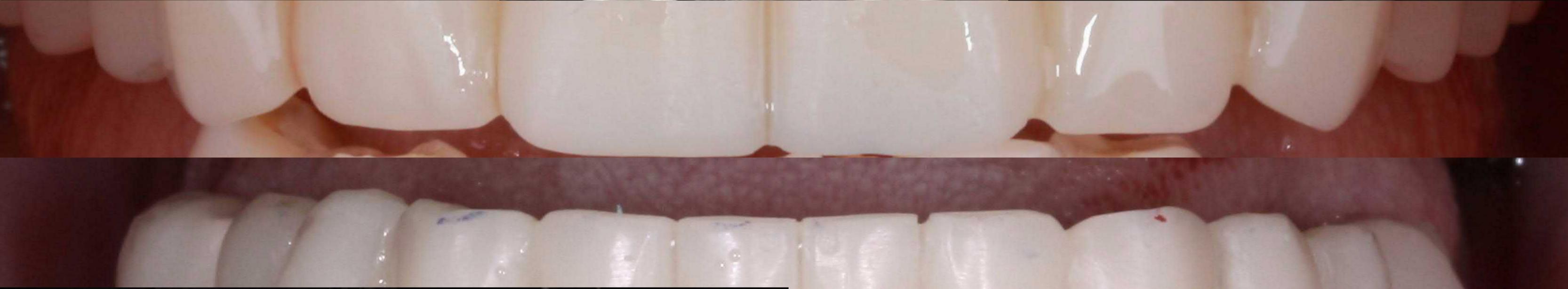

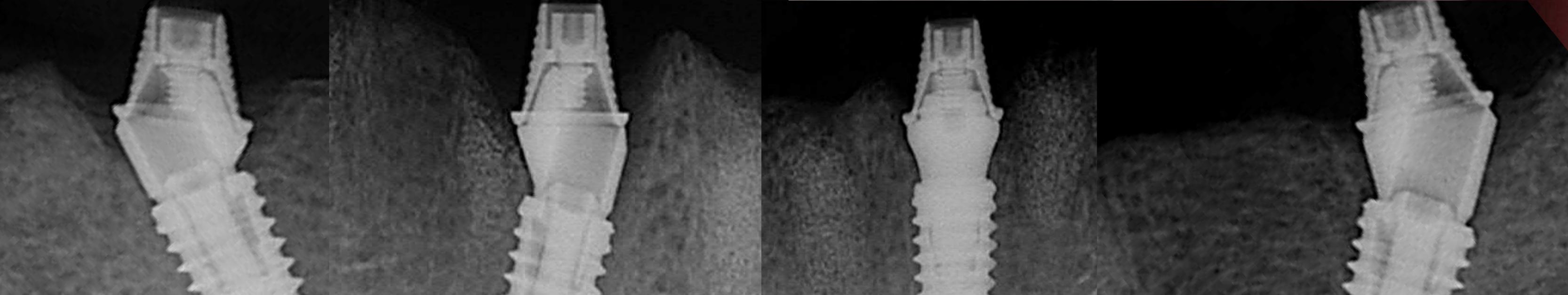

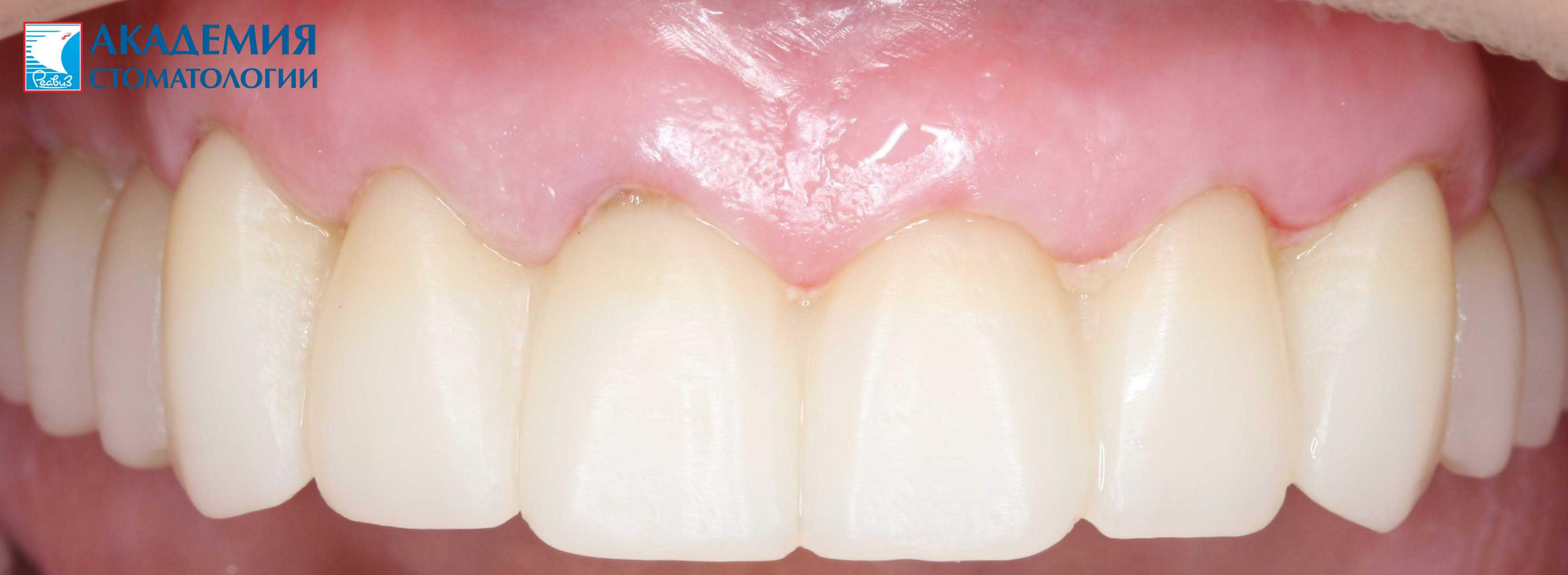

10 СУТКИ ПОСЛЕ ОПЕРАЦИИ. СНЯТИЕ ШВОВ

АКСИОГРАФИЯ

МИОГРАФИЯ



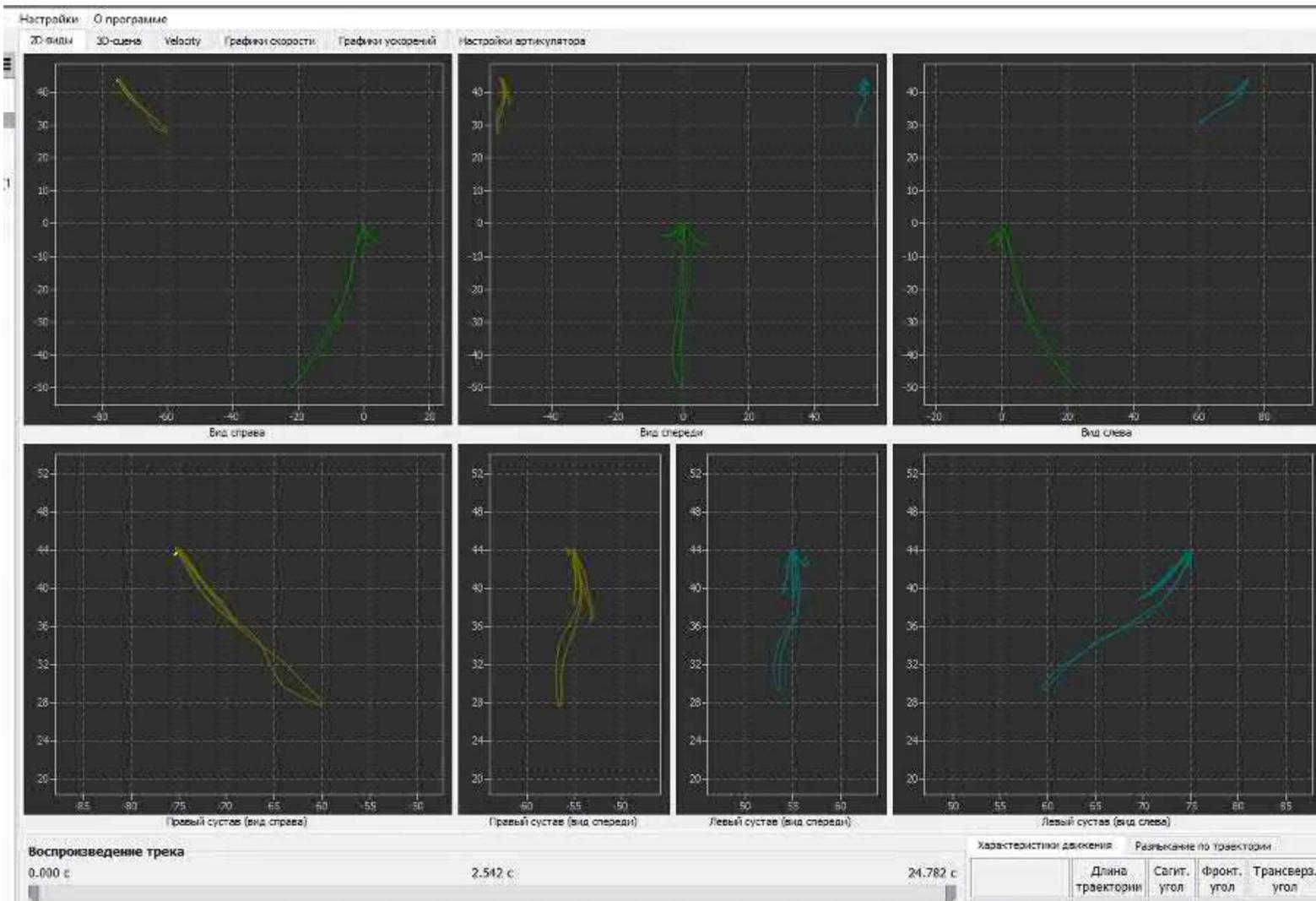

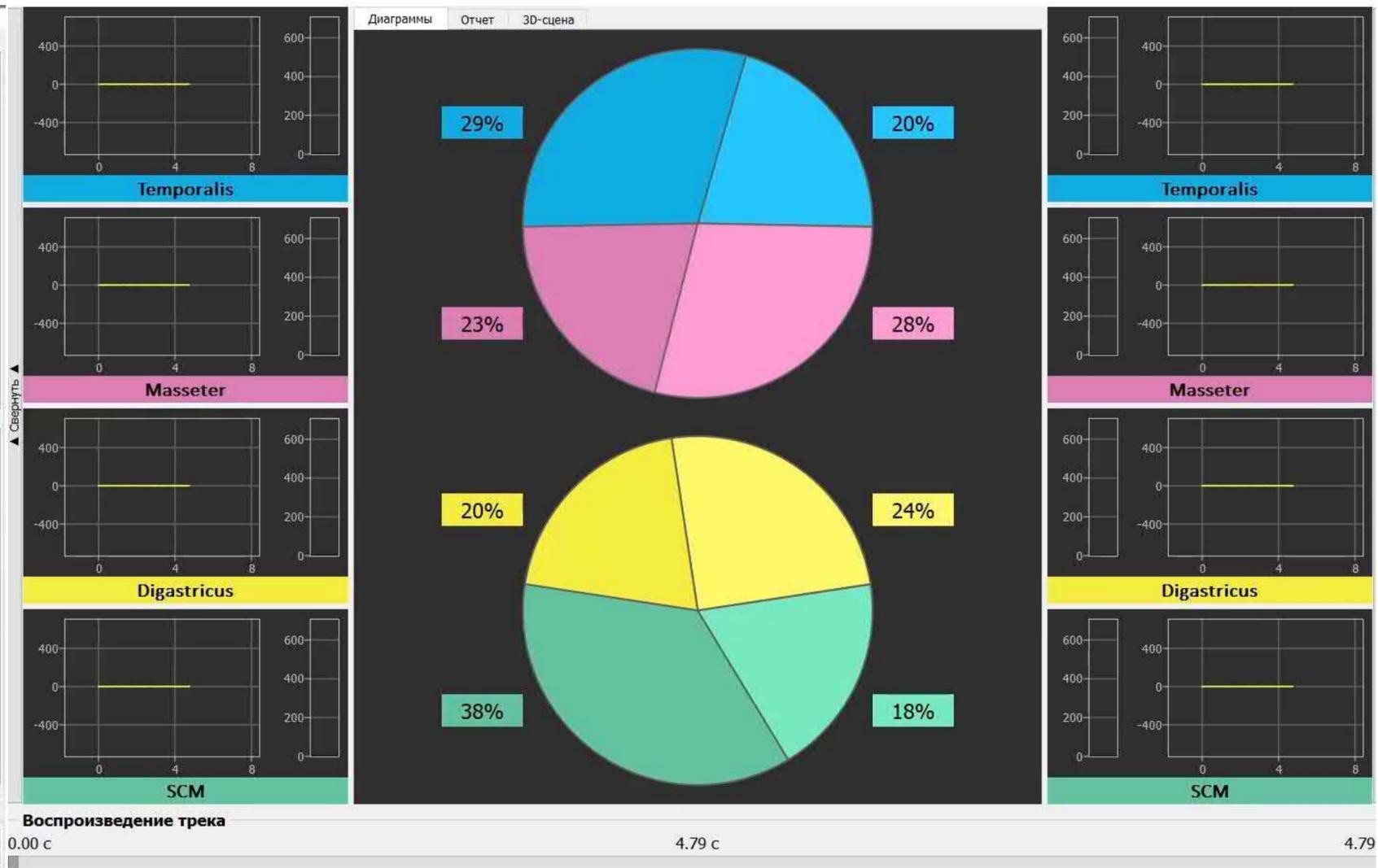

10 СУТКИ ПОСЛЕ ОПЕРАЦИИ. СНЯТИЕ ШВОВ





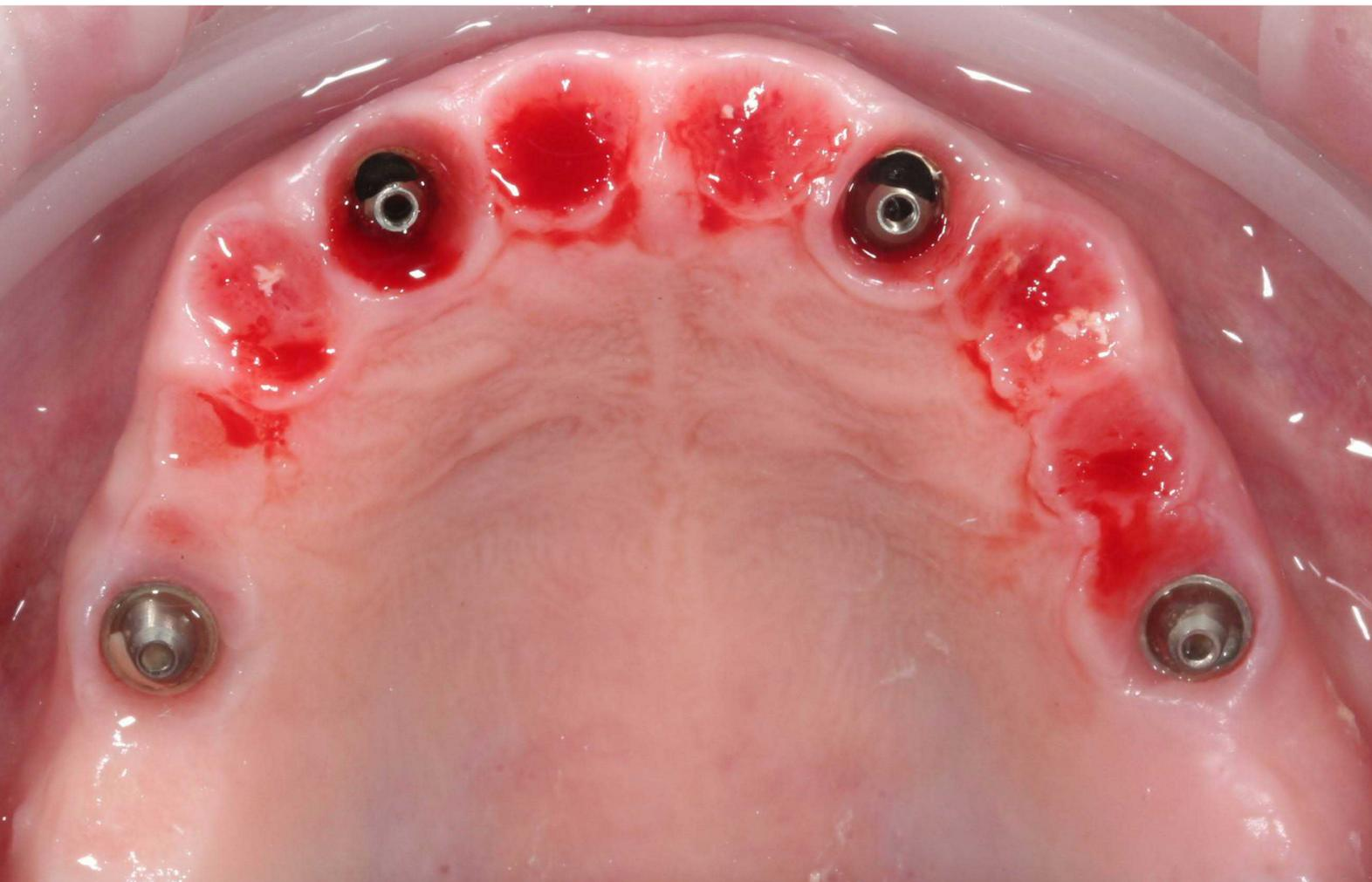

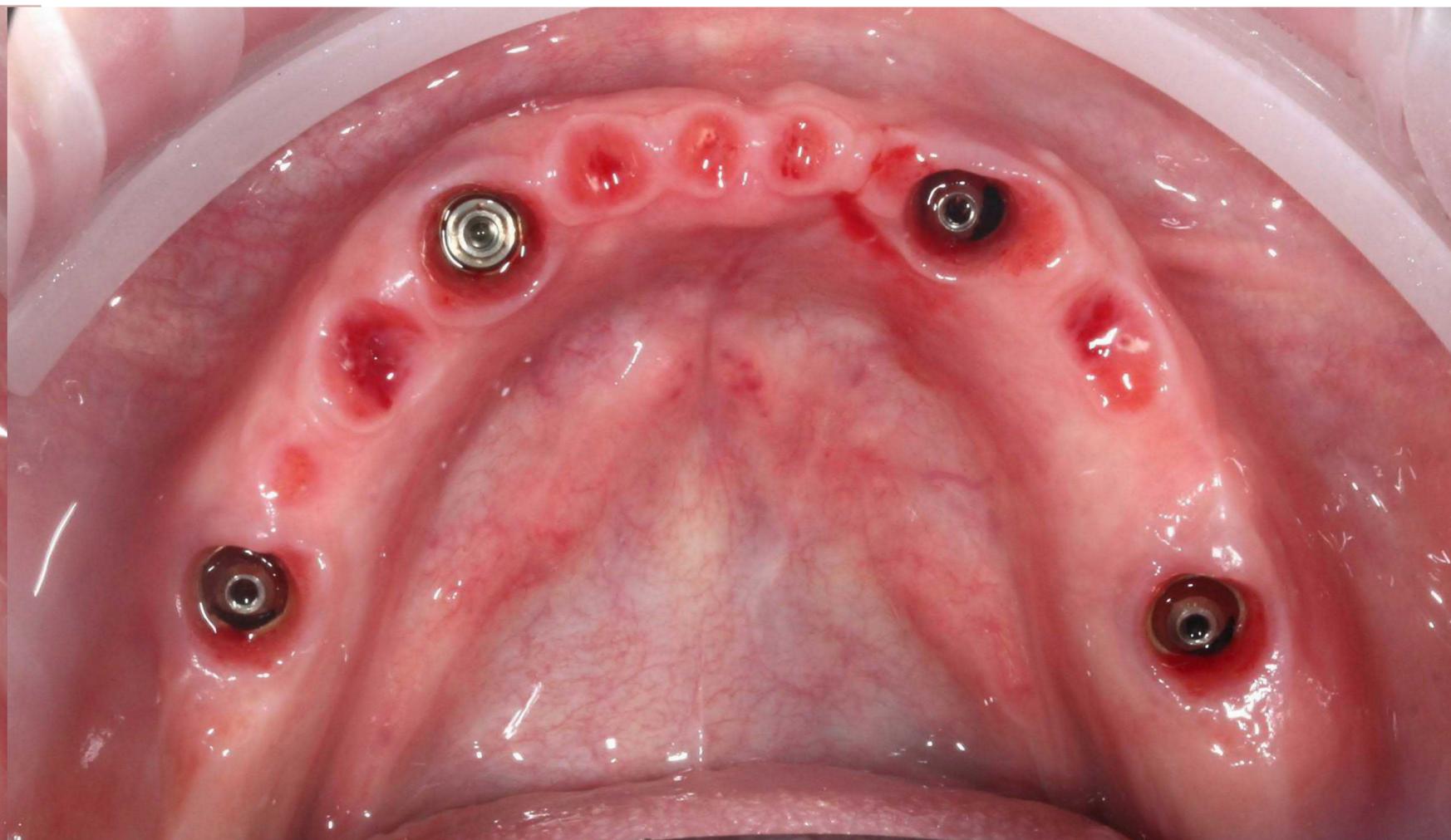

ОБЪЕМ И КАЧЕСТВО МЯГКИХ ТКАНЕЙ НА ЭТАПЕ ПОЛУЧЕНИЯ ЦИФРОВЫХ ОТТИСКОВ





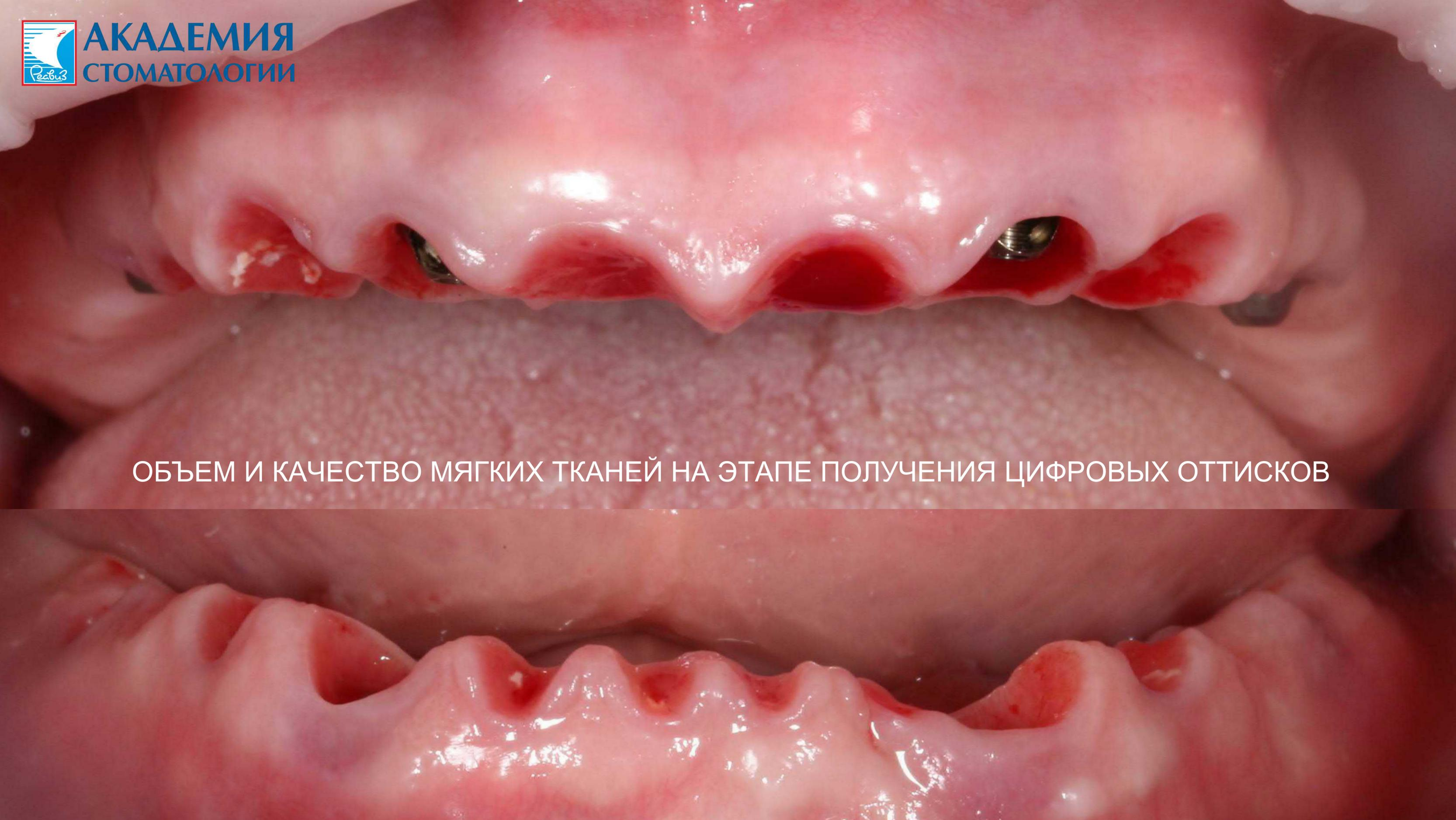

**АКАДЕМИЯ
СТОМАТОЛОГИИ**



АКАДЕМИЯ
СТОМАТОЛОГИИ

АКАДЕМИЯ
СТОМАТОЛОГИИ
DBSHAPE

Dentsply
Sirona
АКАДЕМИЯ
СТОМАТОЛОГИИ
inEos XS

Dentsply
Sirona

DWX-520





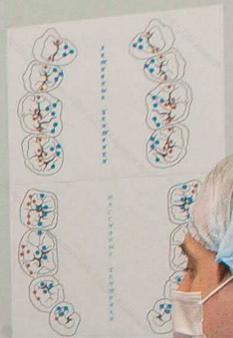

ГОТОВЫЕ ПОСТОЯННЫЕ ОРТОПЕДИЧЕСКИЕ КОНСТРУКЦИИ ИЗ ZrO2 ML



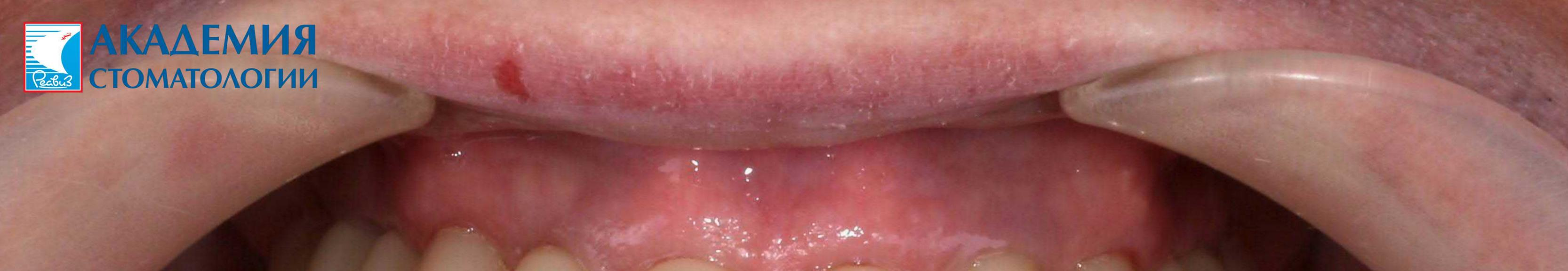

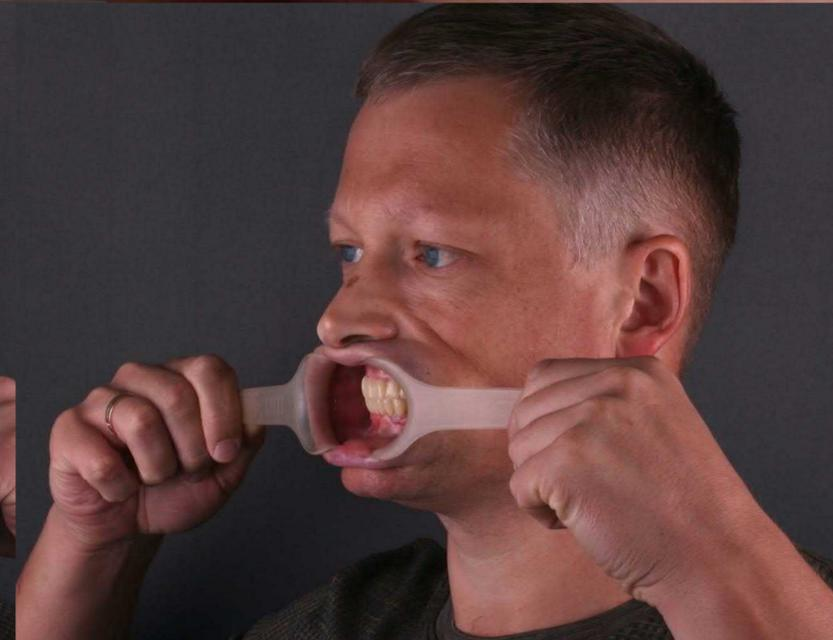

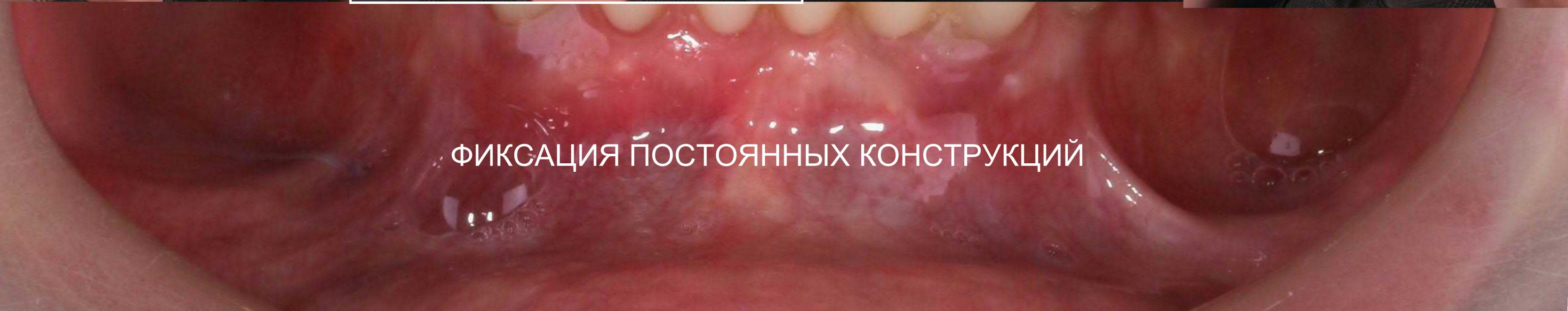

ФИКСАЦИЯ ПОСТОЯННЫХ КОНСТРУКЦИЙ





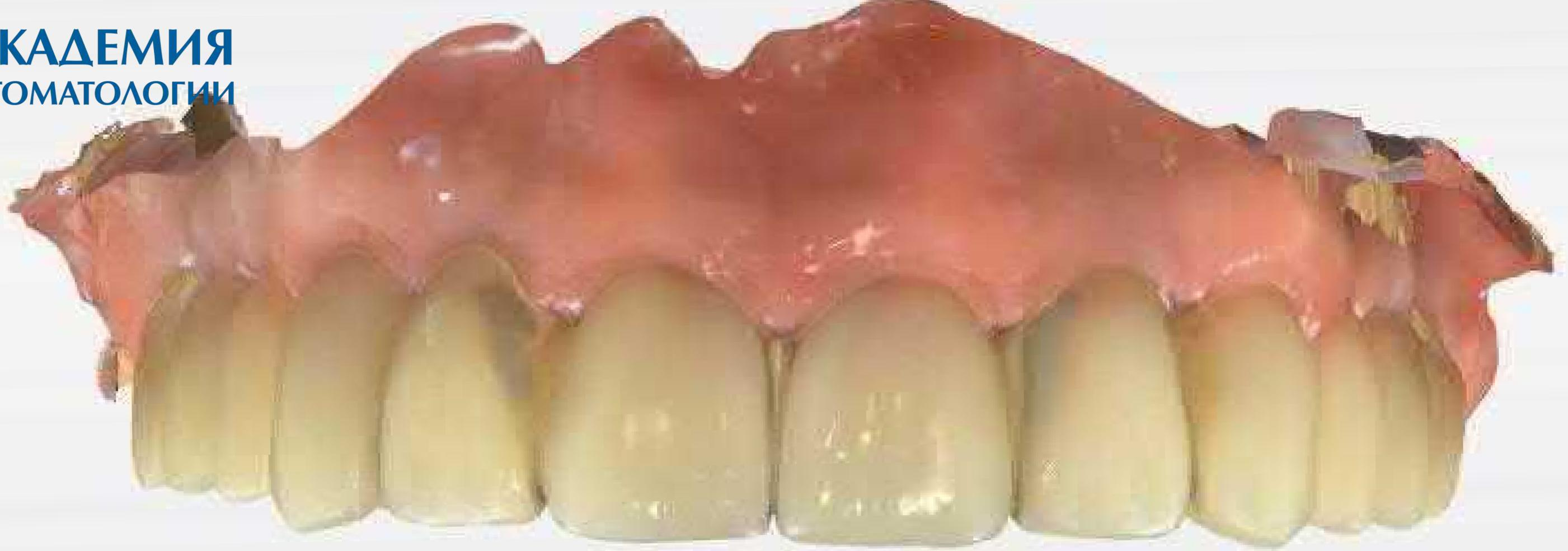

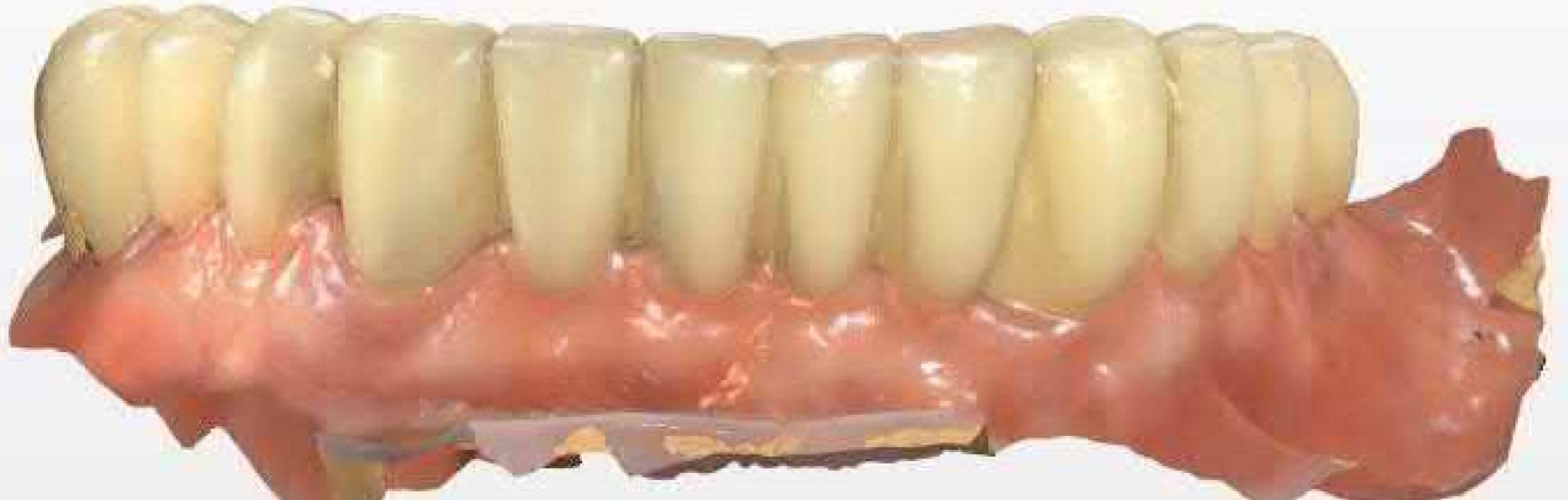

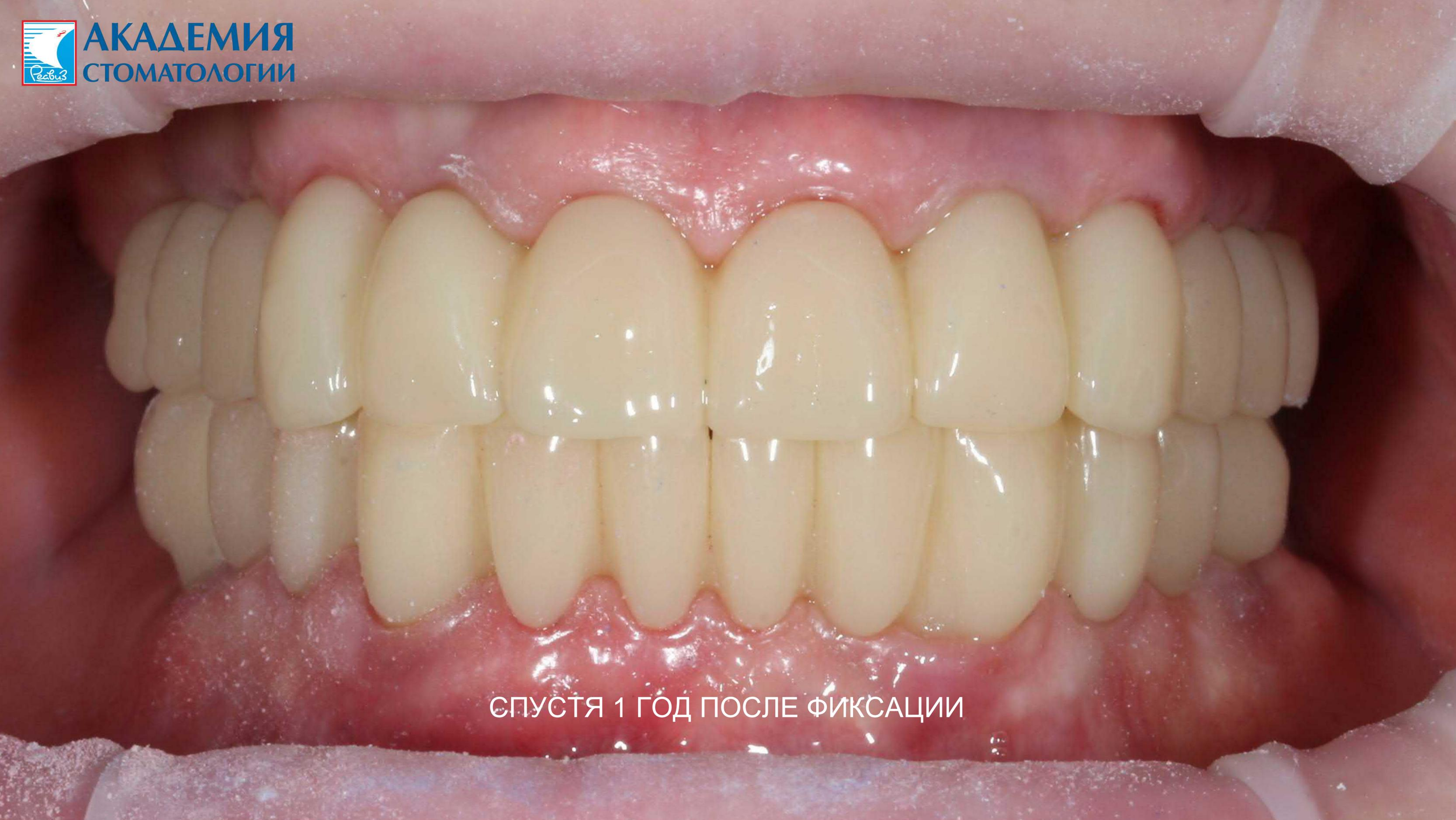

СПУСТЯ 1 ГОД ПОСЛЕ ФИКСАЦИИ



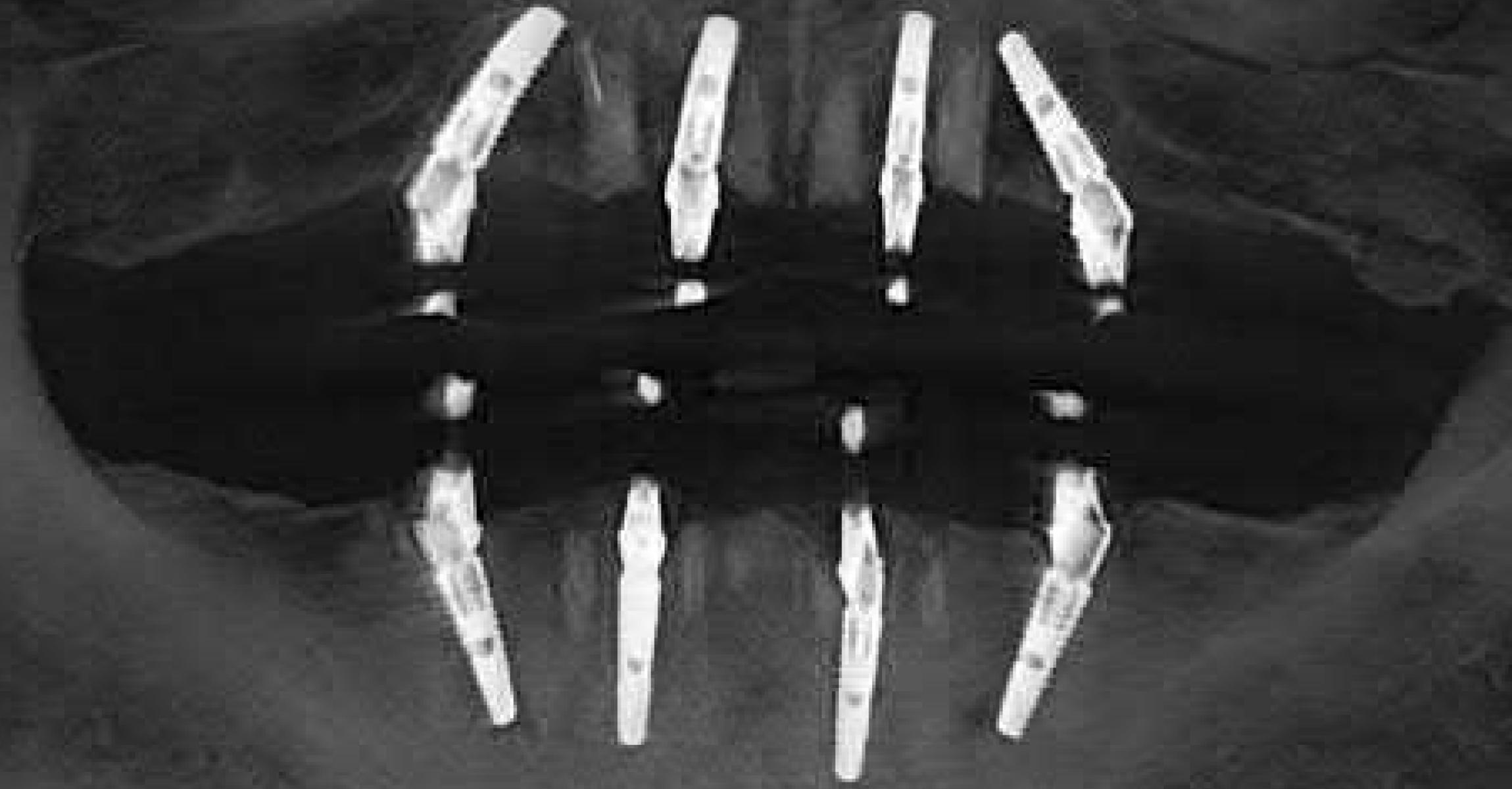

СПУСТЯ 1 ГОД ПОСЛЕ ФИКСАЦИИ

РЕЗУЛЬТАТЫ РАБОТЫ

- ПАЦИЕНТУ С ТЯЖЕЛОЙ ПСИХОСОМАТИЧЕСКОЙ ПАТОЛОГИЕЙ ПРОВЕДЕНО КОМПЛЕКСНОЕ СТОМАТОЛОГИЧЕСКОЕ ЛЕЧЕНИЕ
- УСТАНОВЛЕНО 8 ДЕНТАЛЬНЫХ ИМПЛАНТАТОВ
- В ДЕНЬ ОПЕРАЦИИ ЗАФИКСИРОВАНЫ ОРТОПЕДИЧЕСКИЕ КОНСТРУКЦИИ НА ВЕРХНЕЙ И НИЖНЕЙ ЧЕЛЮСТЯХ
- СПУСТЯ 4 МЕСЯЦА ВРЕМЕННЫЕ ОРТОПЕДИЧЕСКИЕ КОНСТРУКЦИИ ЗАМЕНЕНЫ ПОСТОЯННЫМИ
- ОБЩЕЕ КОЛИЧЕСТВО ВИЗИТОВ ПАЦИЕНТА В КЛИНИКУ - 5
- ОБЩЕЕ КОЛИЧЕСТВО ЧАСОВ, ПРОВЕДЕННЫХ В КЛИНИКЕ - 10, ВКЛЮЧАЯ ОПЕРАЦИЮ
- ОРТОПЕДИЧЕСКОЕ ЛЕЧЕНИЕ ПРОВЕДЕНО В СТРОГОМ СООТВЕТСВИИ С ДАННЫМИ ФУНКЦИОНАЛЬНОЙ ДИАГНОСТИКИ

ВЫВОДЫ

- ДАННЫЙ ПРОТОКОЛ ЛЕЧЕНИЯ НЕ РЕКОМЕНДУЕТСЯ ИСПОЛЬЗОВАТЬ В ПОВСЕДНЕВНОЙ ПРАКТИКЕ
- ПРЕДСТАВЛЕННЫЙ ПРОТОКОЛ ЛЕЧЕНИЯ МОЖЕТ БЫТЬ ПРИМЕНЕН В ИСКЛЮЧИТЕЛЬНЫХ СЛУЧАЯХ (ПСИХОСОМАТИЧЕСКИЕ РАССТРОЙСТВА, ОТКАЗ ПАЦИЕНТА ОТ РЕКОМЕНДОВАННОГО ПЛАНА ЛЕЧЕНИЯ И ДР.)
- ТЩАТЕЛЬНОЕ ПЛАНИРОВАНИЕ - ЗАЛОГ ПРОГНОЗИРУЕМОГО РЕЗУЛЬТАТА, СВЕДЕНИЕ К МИНИМУМУ ВРАЧЕБНЫХ ОШИБОК
- ИСПОЛЬЗОВАНИЕ ПРОДУКТОВ КОМПАНИИ MEGAGEN ПОЗВОЛЯЕТ ДОБИВАТЬСЯ ВЫСОКИХ ФУНКЦИОНАЛЬНЫХ И ЭСТЕТИЧЕСКИХ РЕЗУЛЬТАТОВ
- НЕПОСРЕДСТВЕННАЯ ДЕНТАЛЬНАЯ ИМПЛАНТАЦИЯ С НЕМЕДЛЕННОЙ НАГРУЗКОЙ ДОЛЖНА ЯВЛЯТЬСЯ ВАРИАНТОМ ВЫБОРА ПРИ ПЛАНИРОВАНИИ КОМПЛЕКСНОЙ СТОМАТОЛОГИЧЕСКОЙ РЕАБИЛИТАЦИИ С ПРИМЕНЕНИЕМ ДЕНТАЛЬНЫХ ИМПЛАНТАТОВ.

АПТЕКА



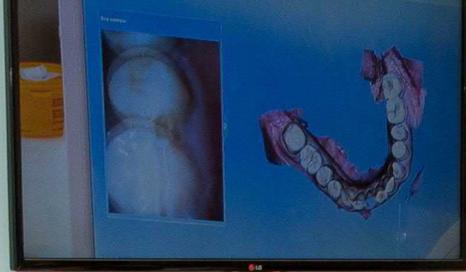

РЕАВИЗ
МНОГОПРОФИЛЬНАЯ КЛИНИКА

ГАРДЕРОБ



102 ОХРАНА
No smoking sign



СПАСИБО ЗА ВНИМАНИЕ!

МЕДИЦИНСКИЙ УНИВЕРСИТЕТ «РЕАВИЗ»



КОМПЛЕКСНАЯ СТОМАТОЛОГИЧЕСКАЯ РЕАБИЛИТАЦИЯ ПАЦИЕНТА С ПАНИЧЕСКОЙ АТАКОЙ

ЦИФРОВОЙ ПРОТОКОЛ

САМАРА 2022



СОФРОНОВ МАТВЕЙ ВИТАЛЬЕВИЧ

**Врач-стоматолог-хирург
Главный врач
клиник академии стоматологии
медицинского университета «Реавиз»**

**Старший преподаватель кафедры стоматологии
последипломного образования
Медицинского университета «Реавиз»**